

主訴：歯がぐらぐらする

60代 女性

初診



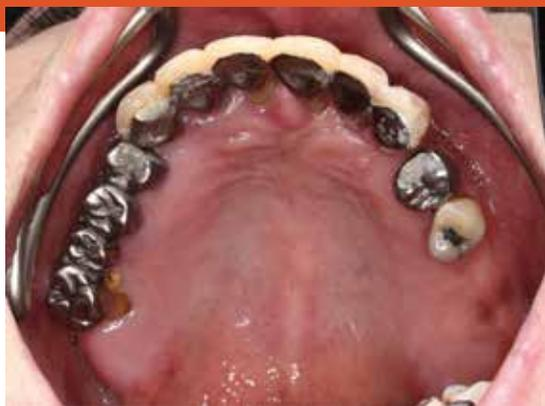

ミラー像



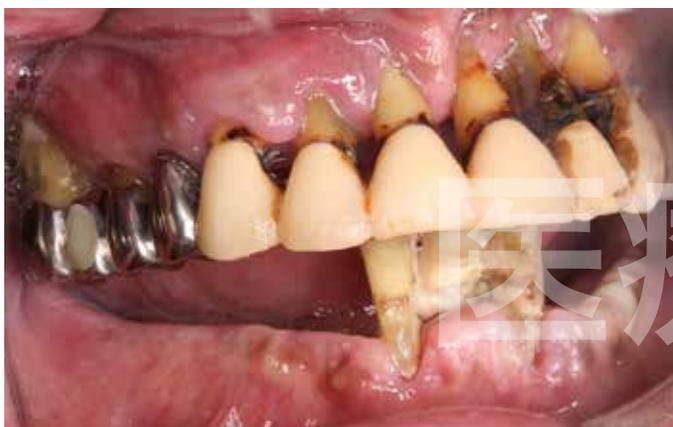

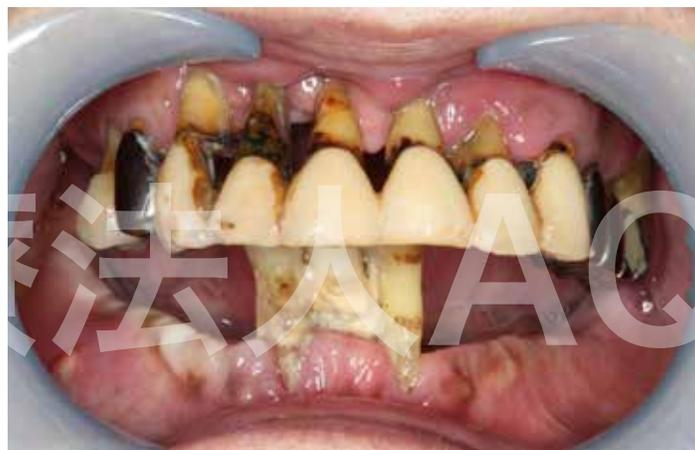

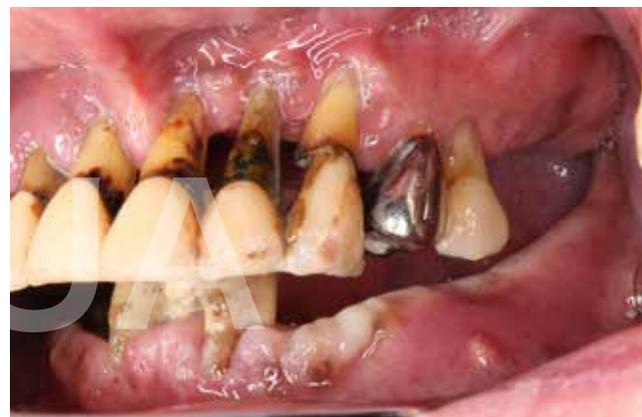

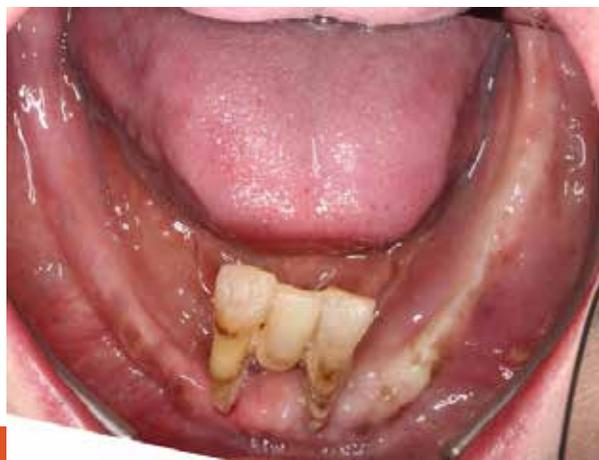

ミラー像

CTインプラント計画

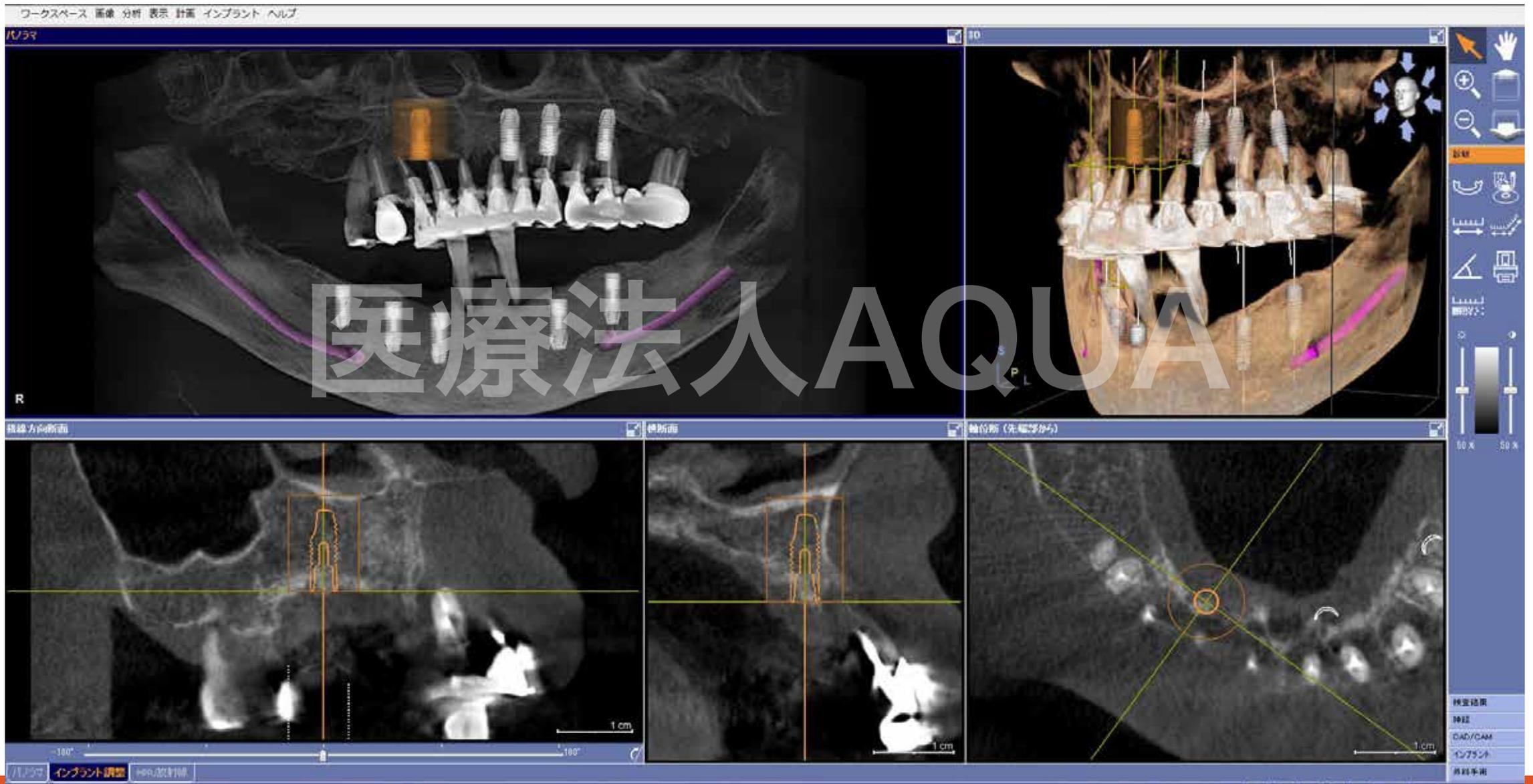

医療法人AQUA

埋入



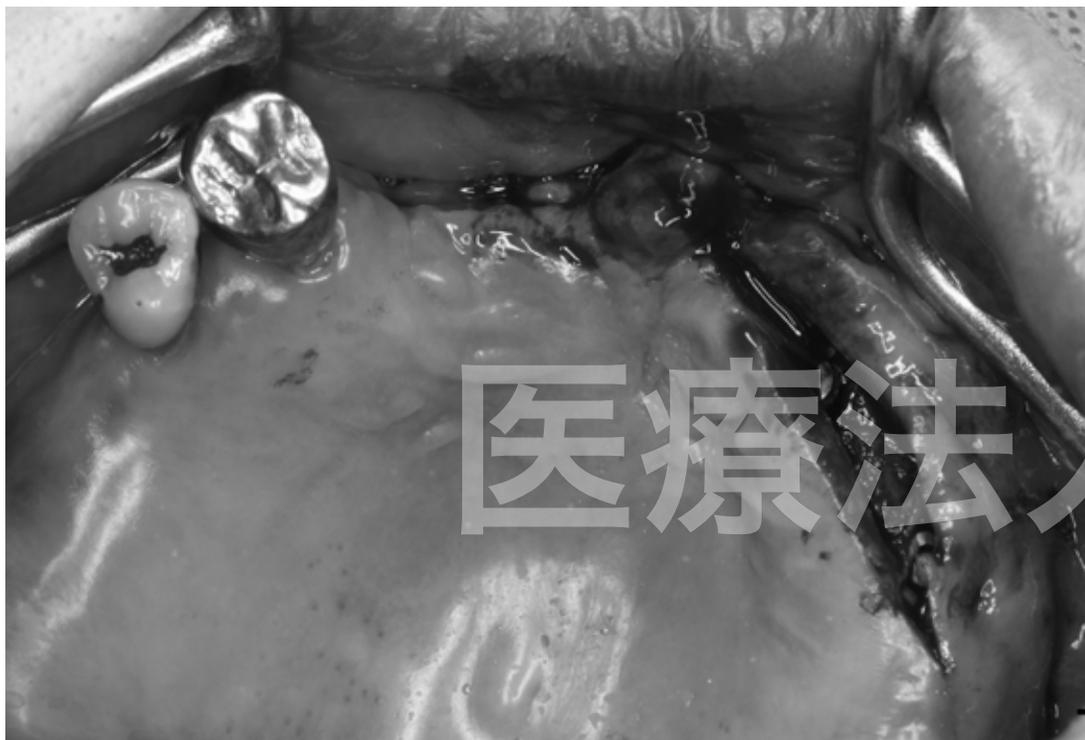

左上



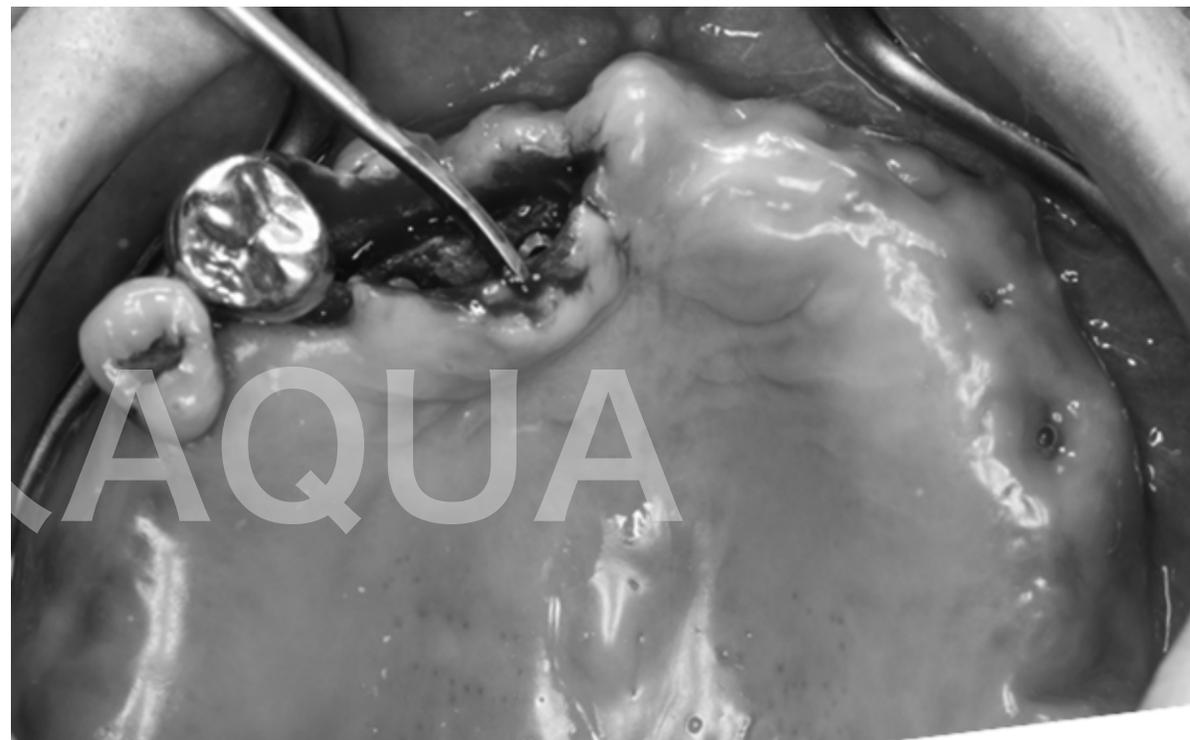

右上

ミラー像

埋入



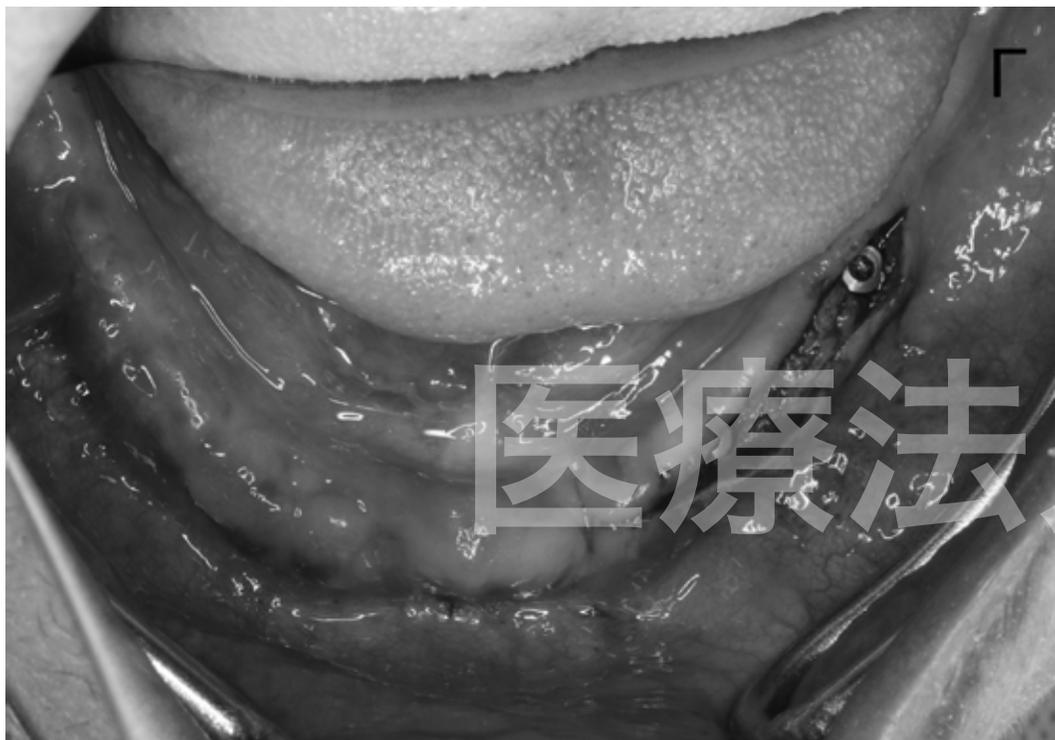

左下



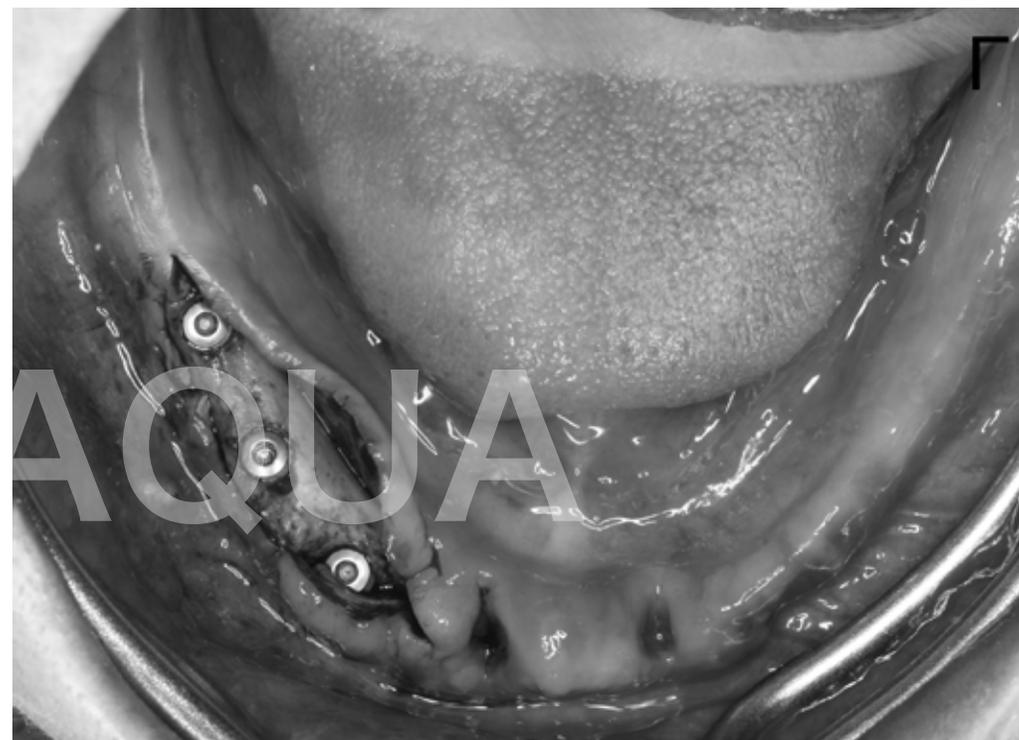

右下

ミラー像

仮歯の試適



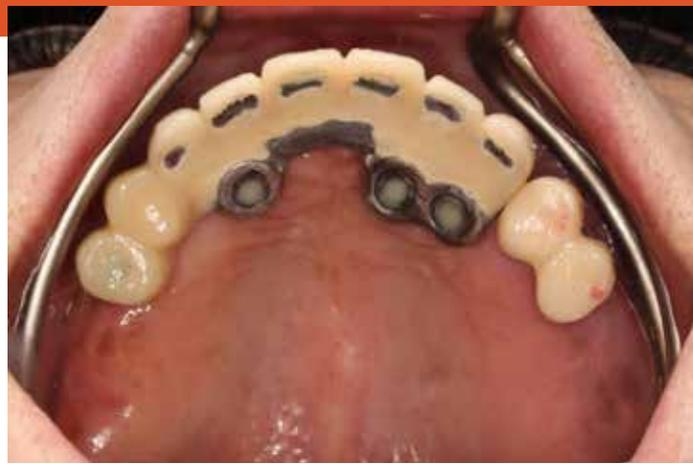

ミラー像



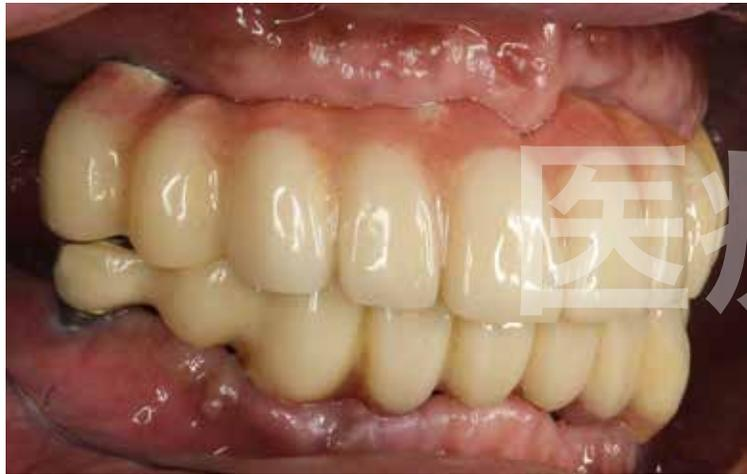

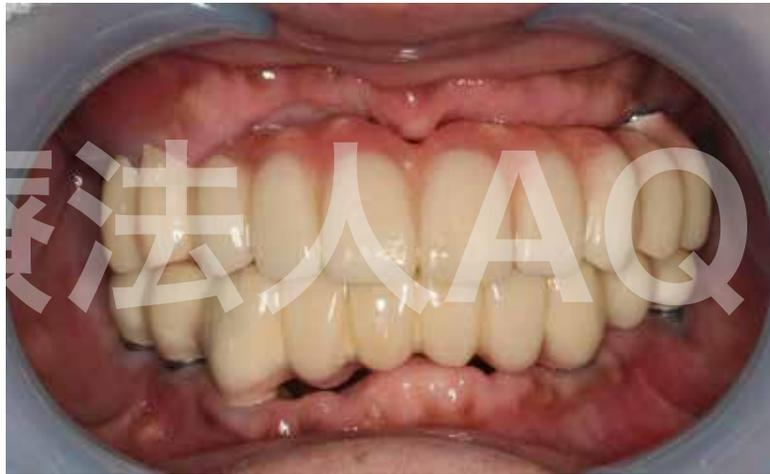

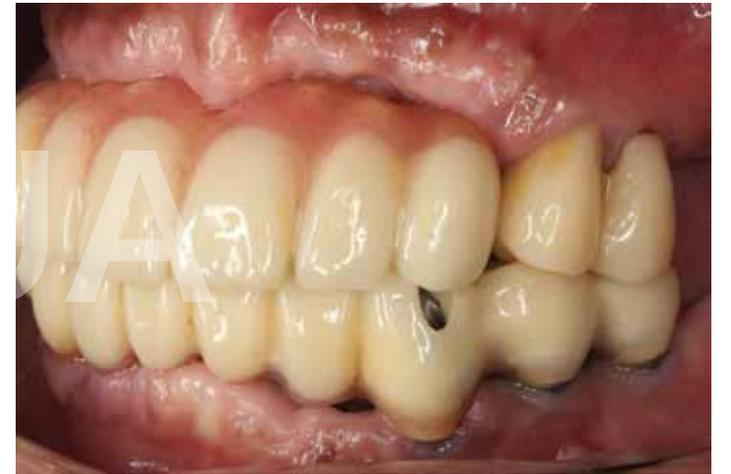

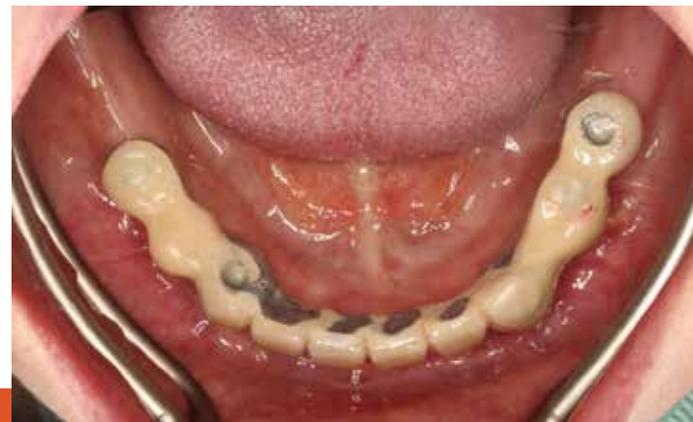

ミラー像

完成



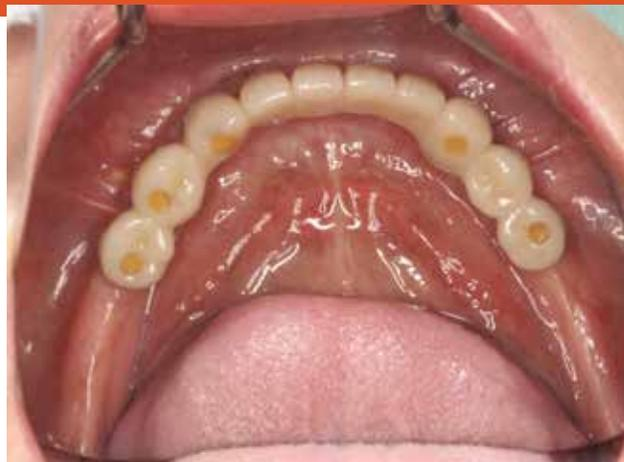

ミラー像



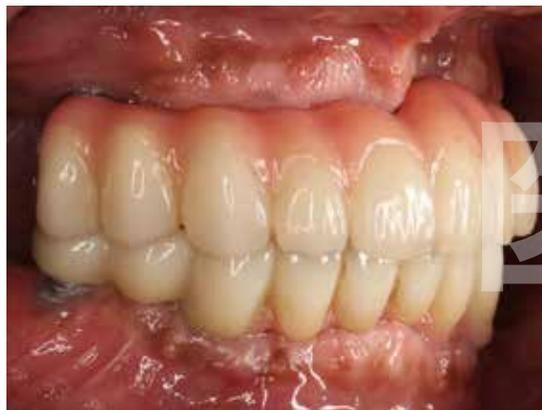

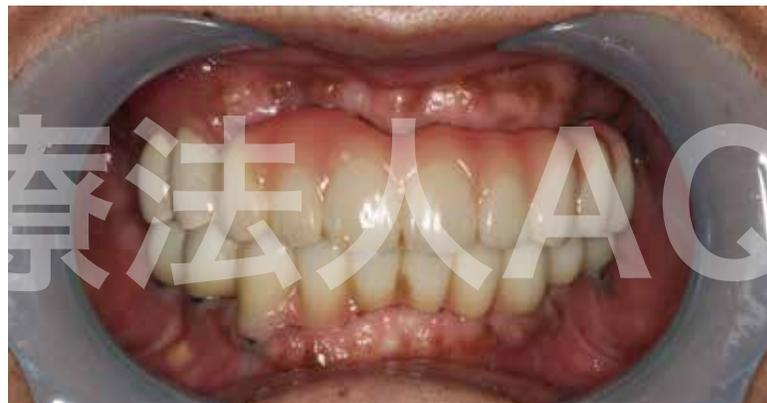

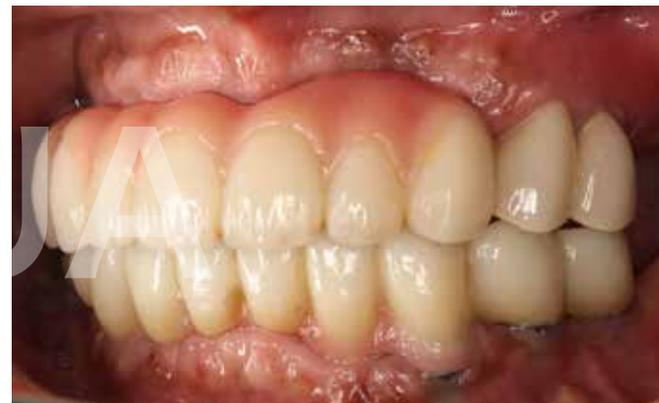

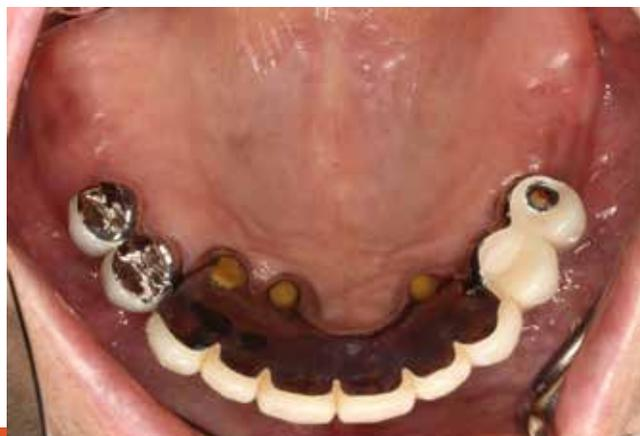

ミラー像





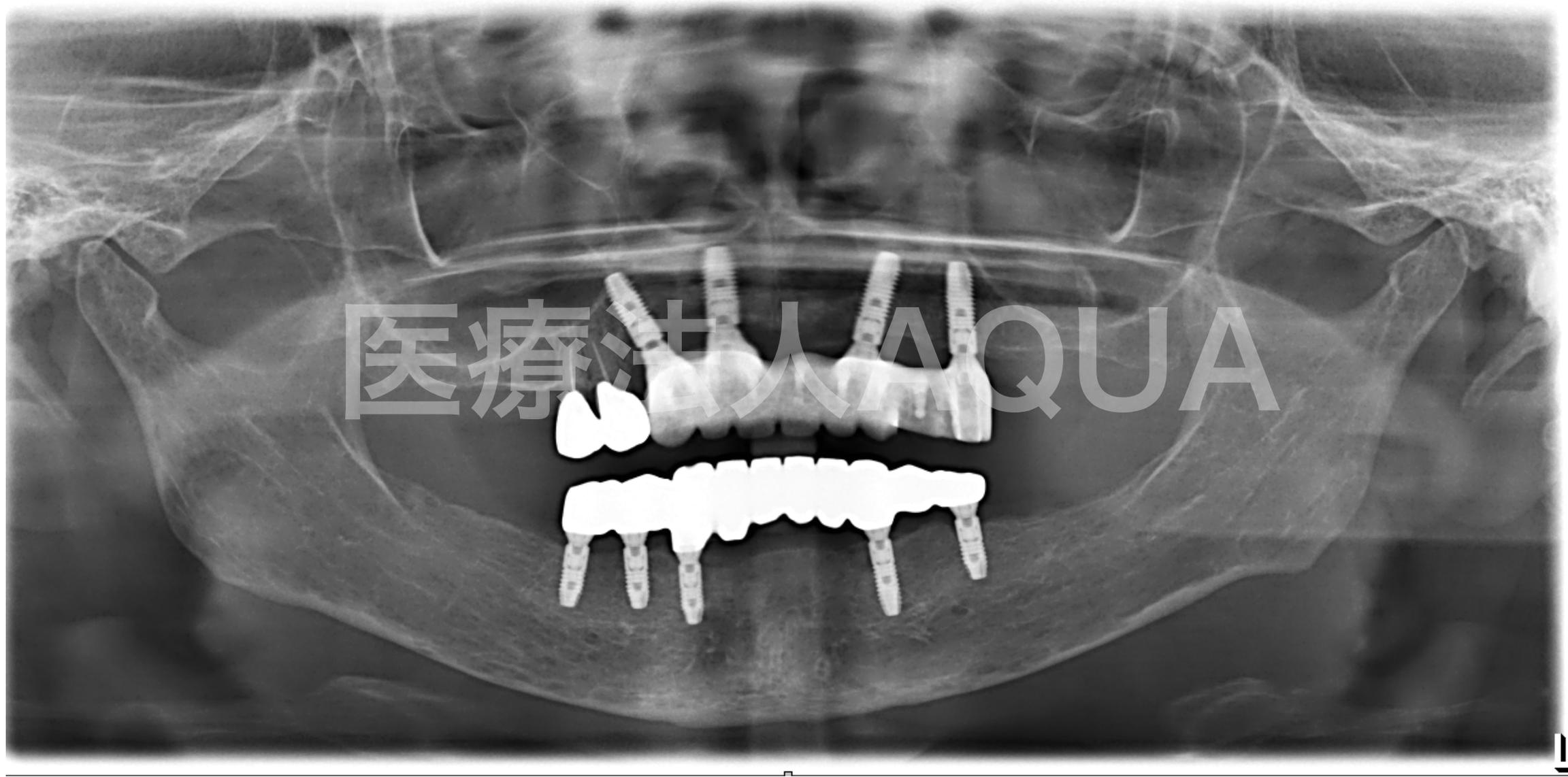

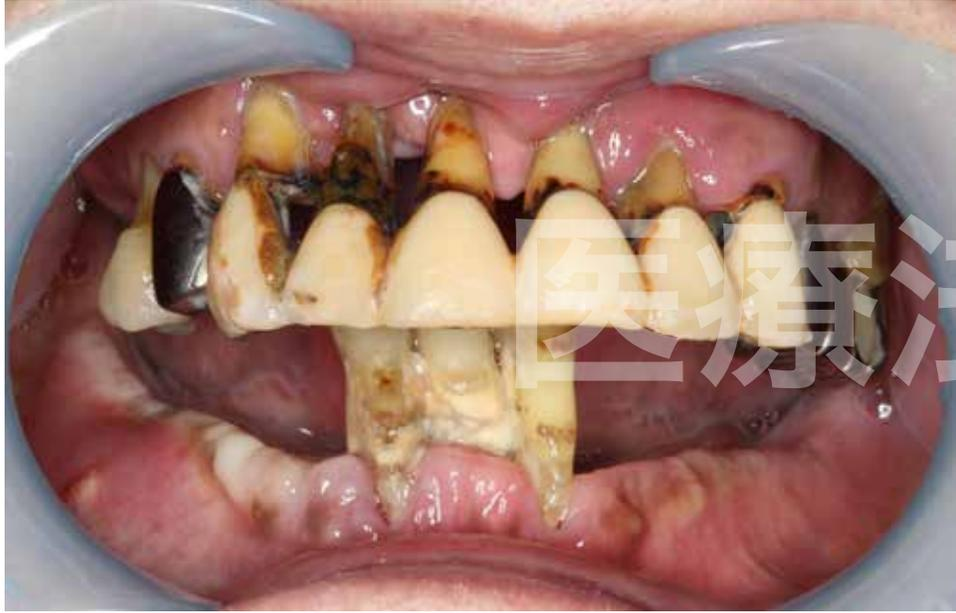

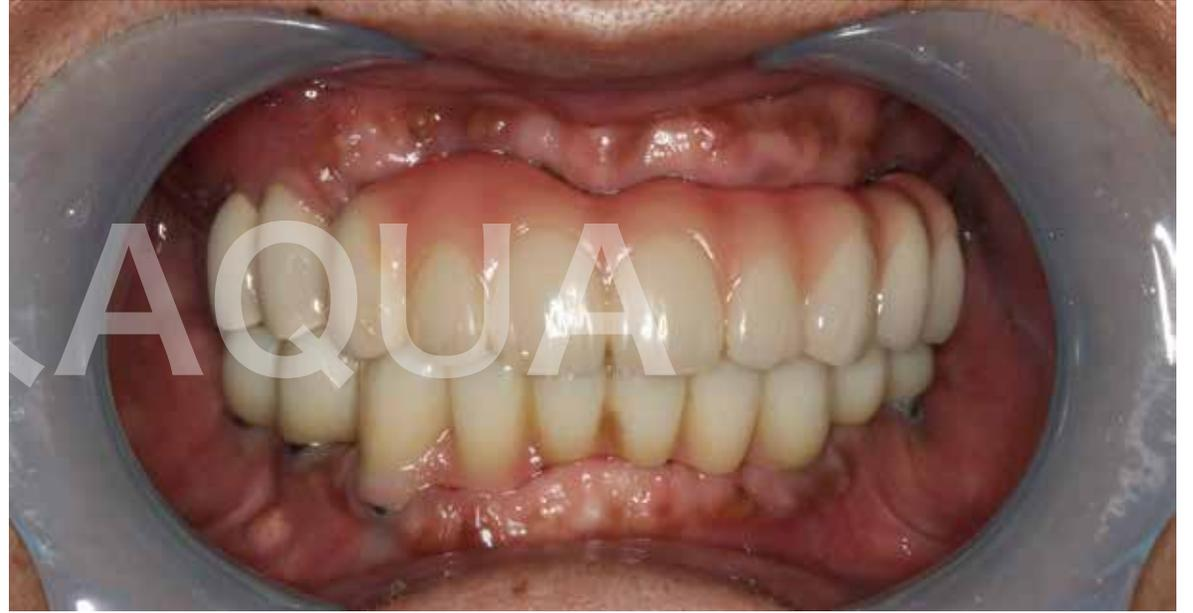

医療法人

AQUA