過去に入れ歯を  
使用したことがない方の症例

70代 女性

# 初診時CT



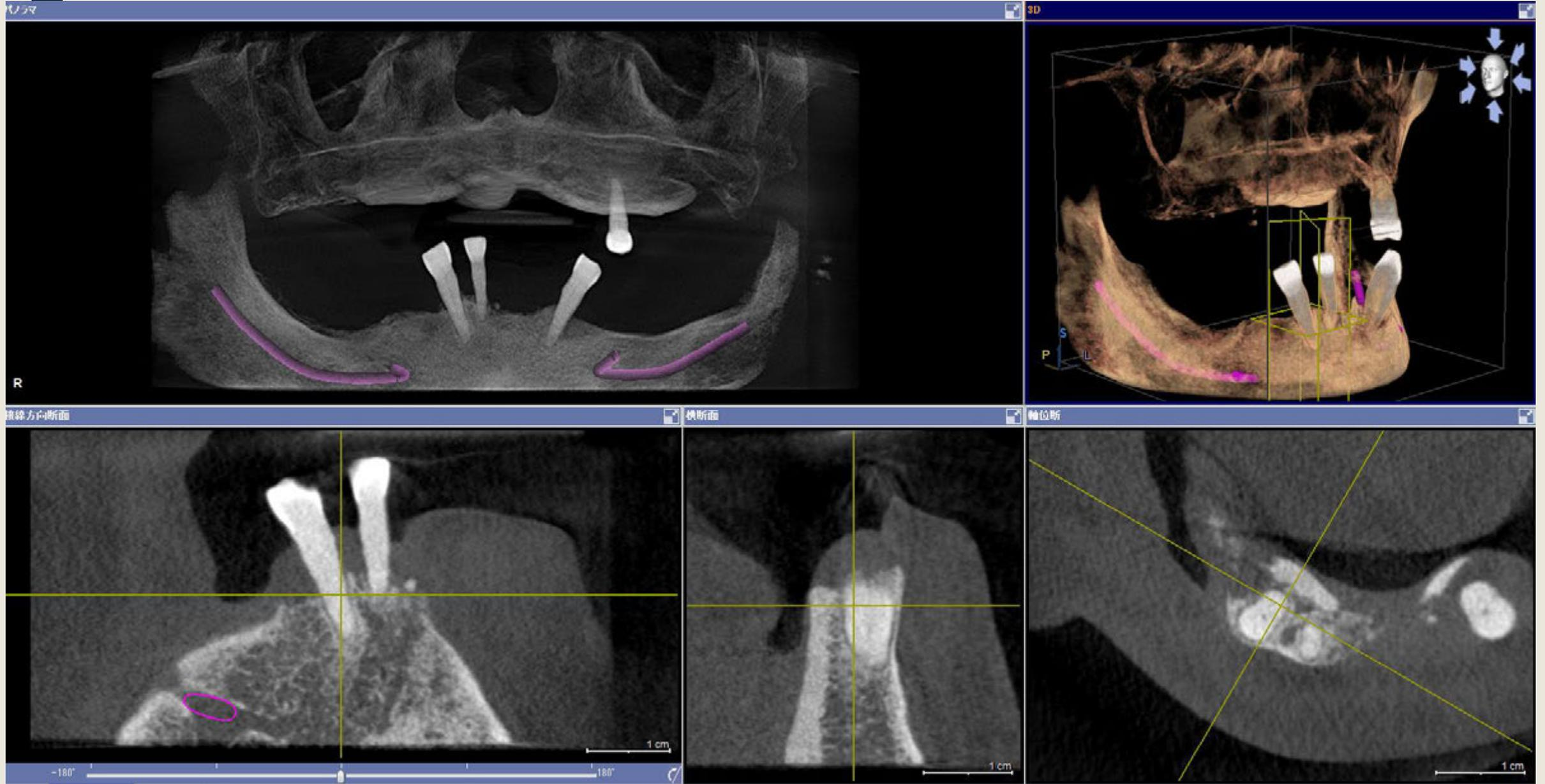

# 初診



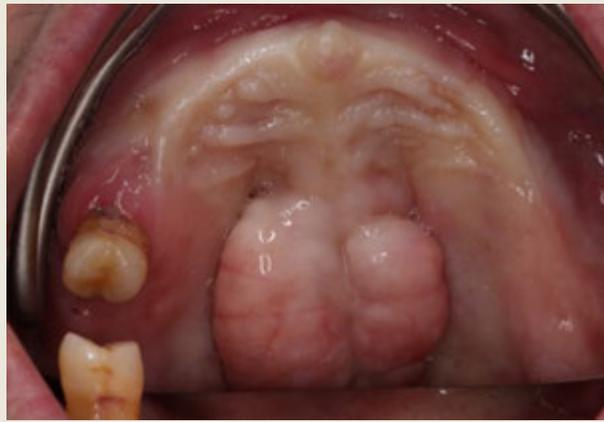

ミラー像



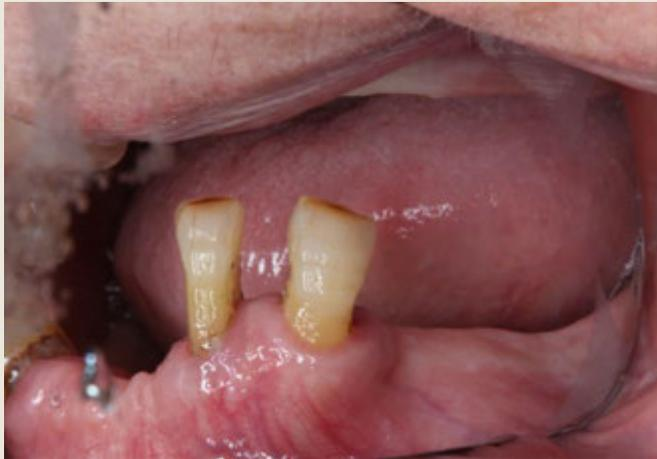

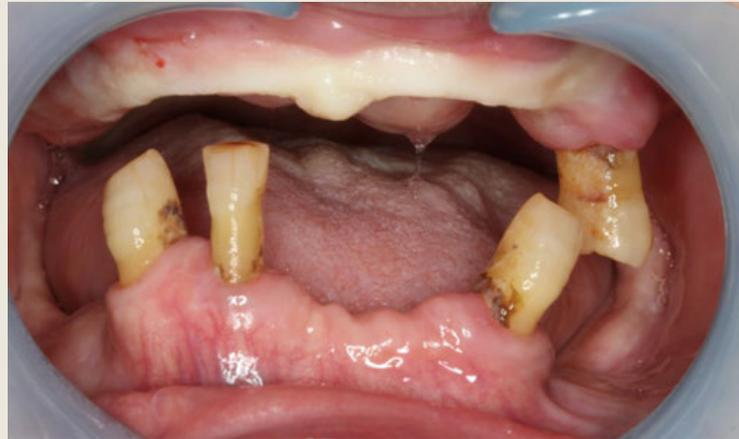

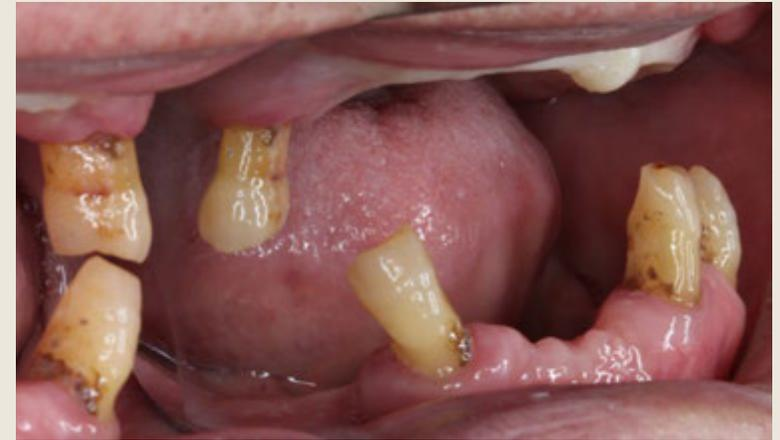

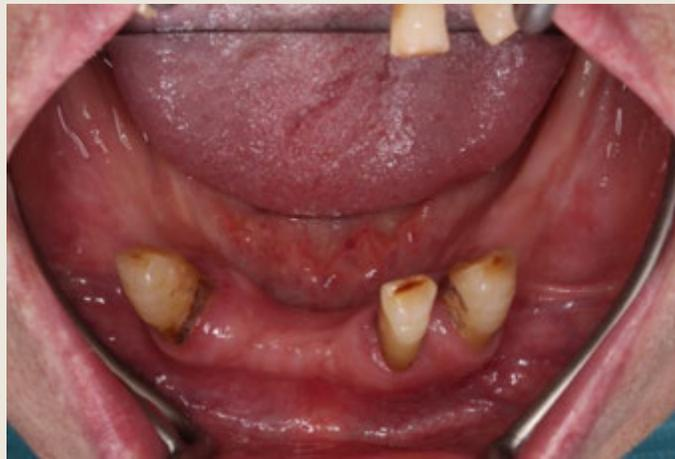

ミラー像

過去に入れ歯をはめたことのない方です

# CTインプラント計画



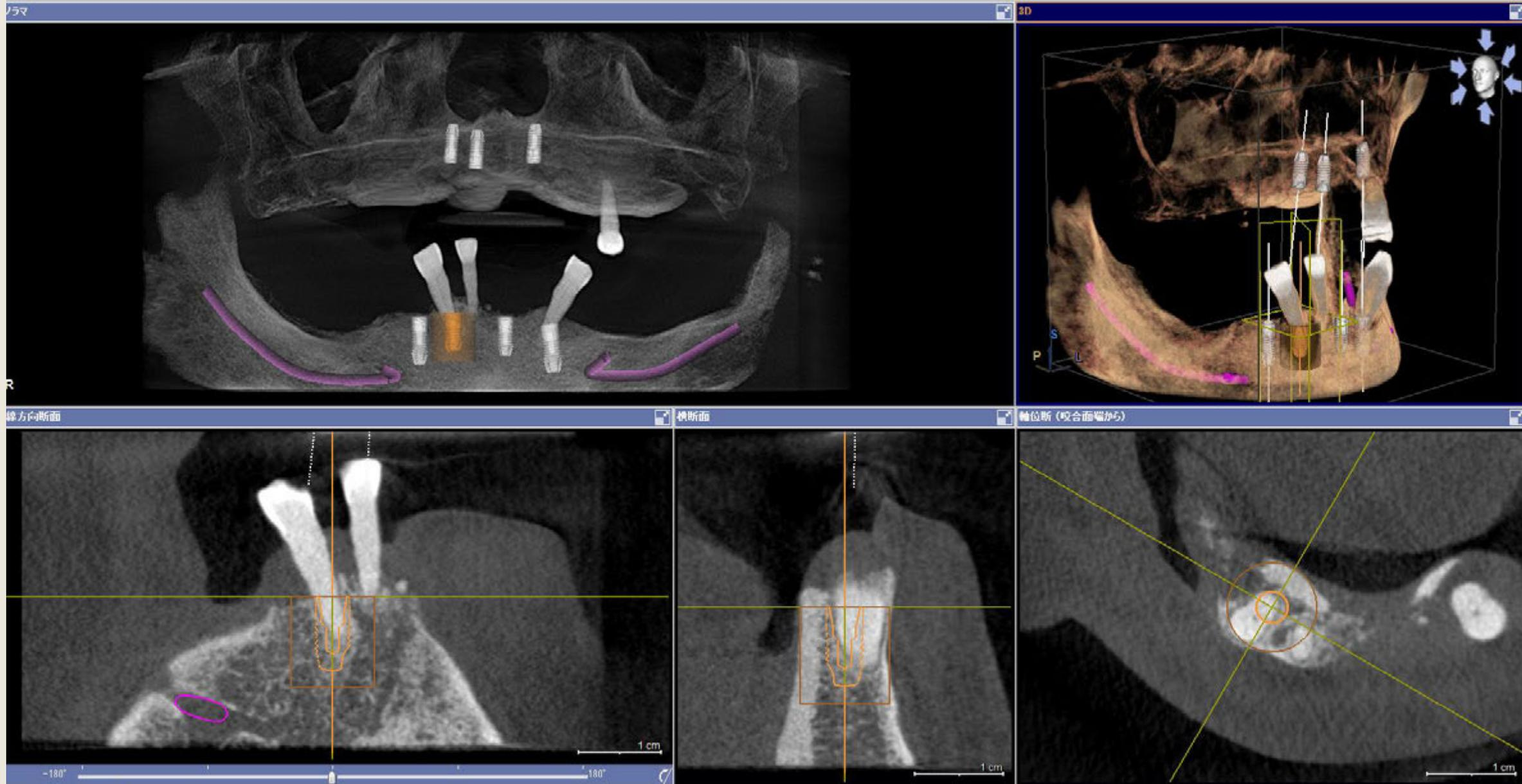

埋入：上顎

最小限の切開（低侵襲オペ）

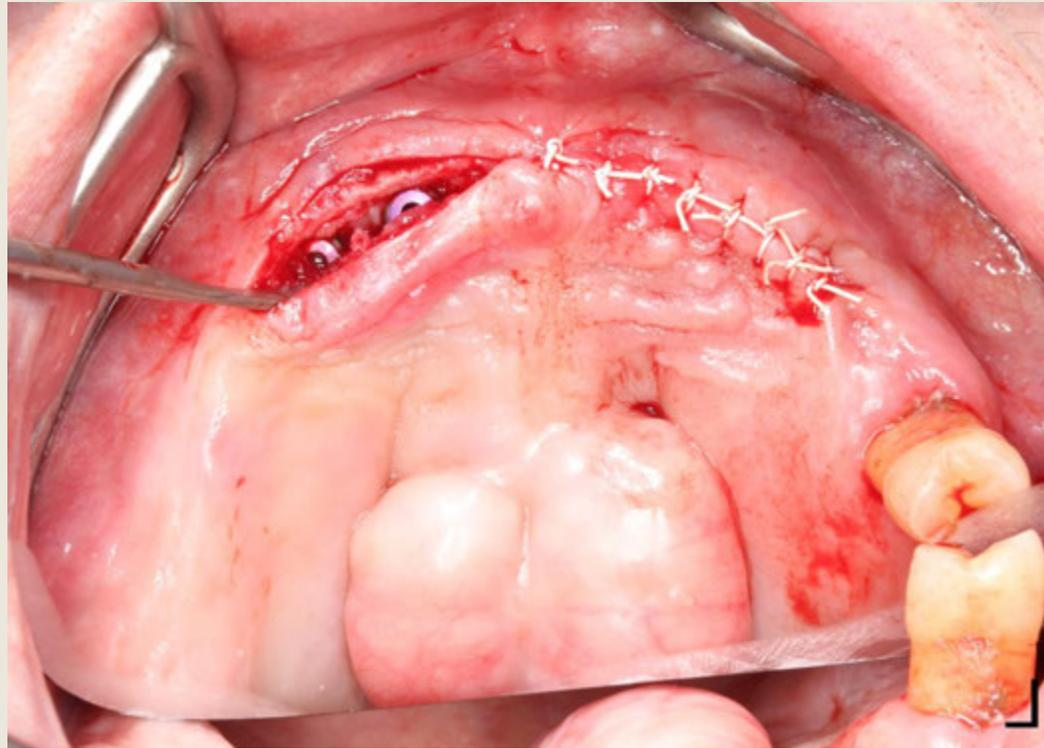

# 埋入：下顎

## 最小限の切開（低侵襲オペ）



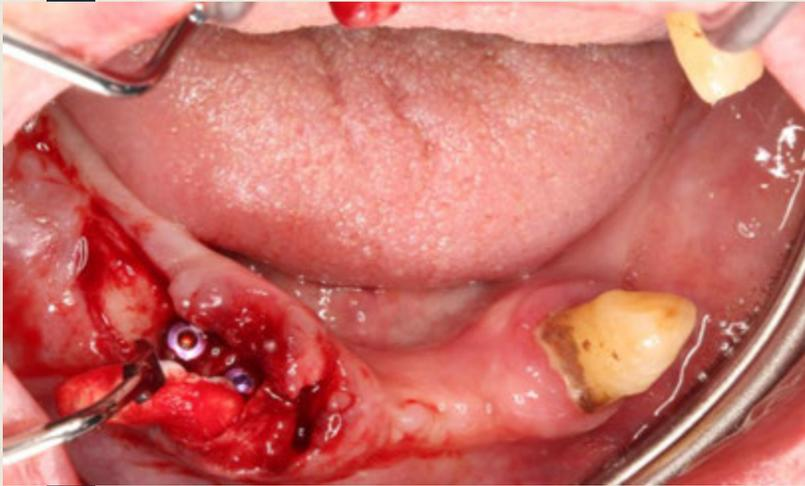

右下



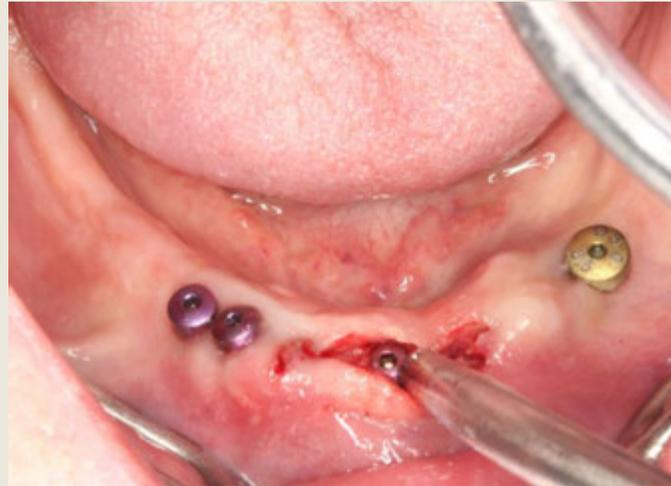

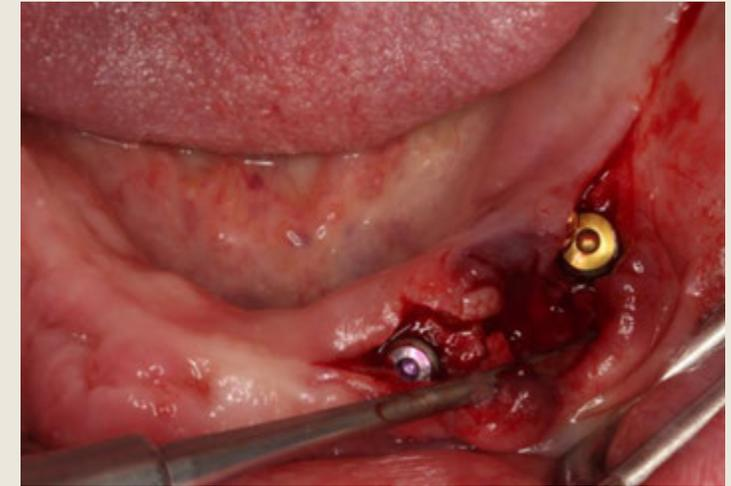

左下

ミラー像

# 仮歯の作製

下顎：3ヶ月

上顎：4ヶ月



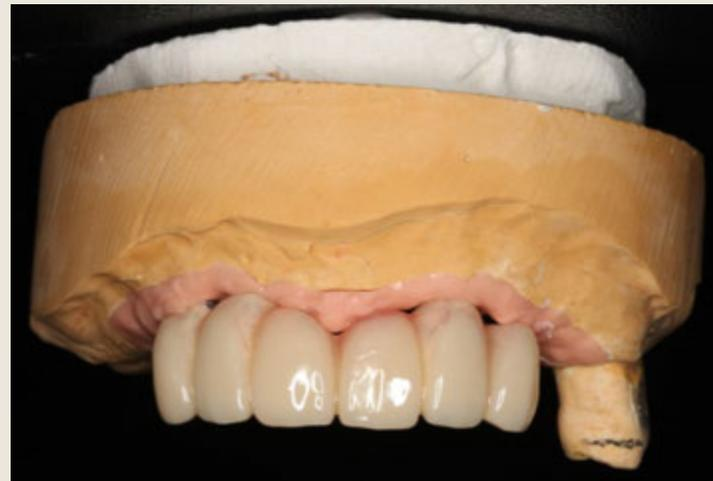

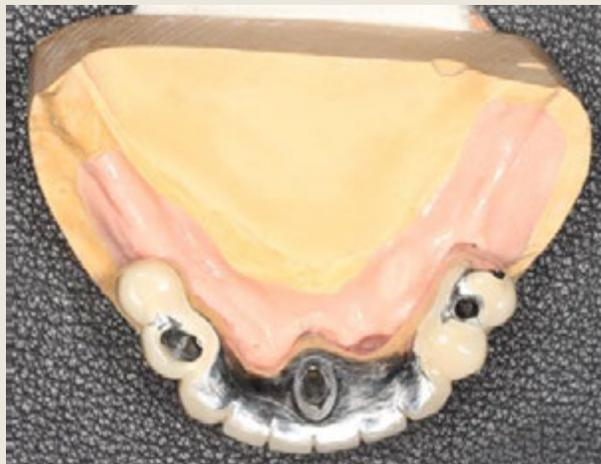

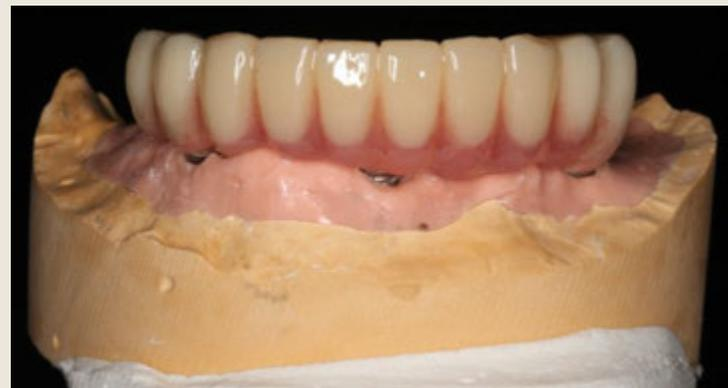

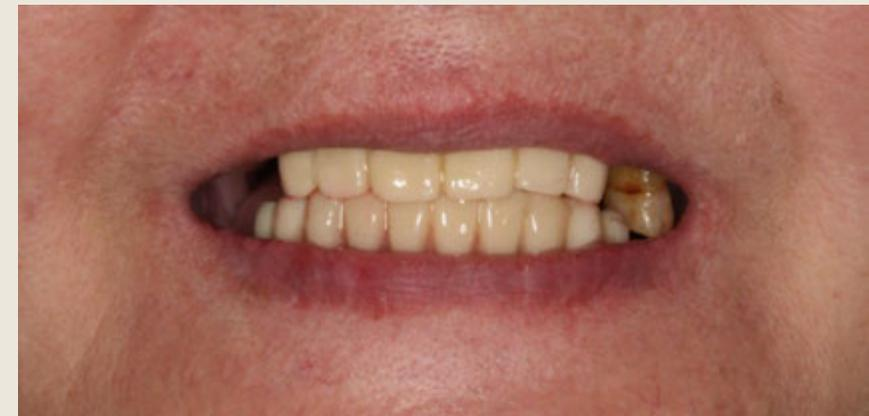

完成



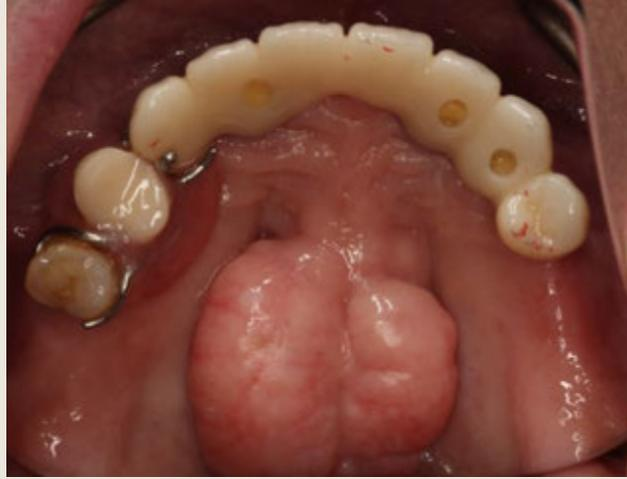

ミラー像



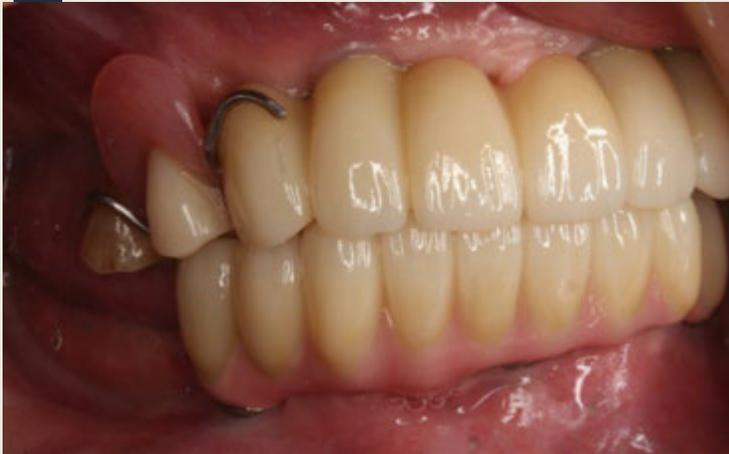

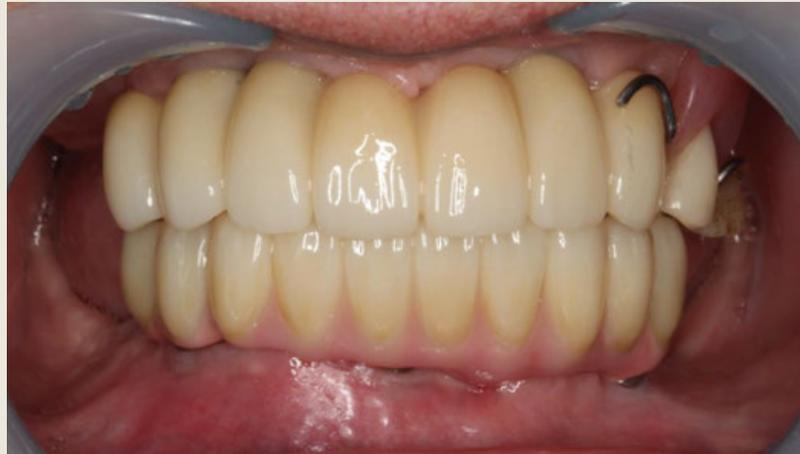

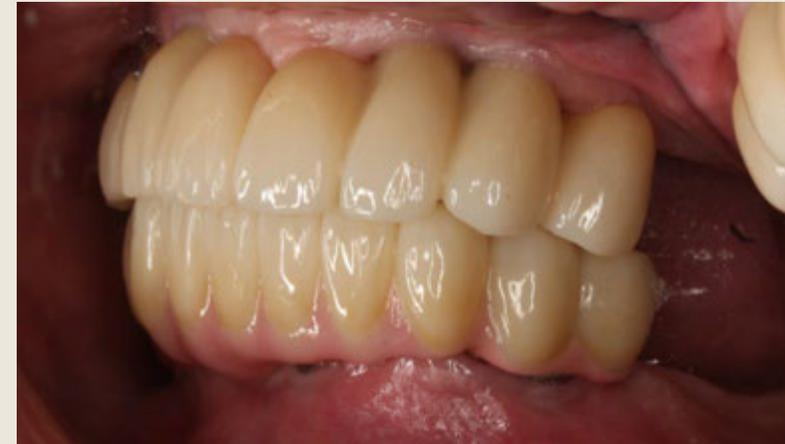

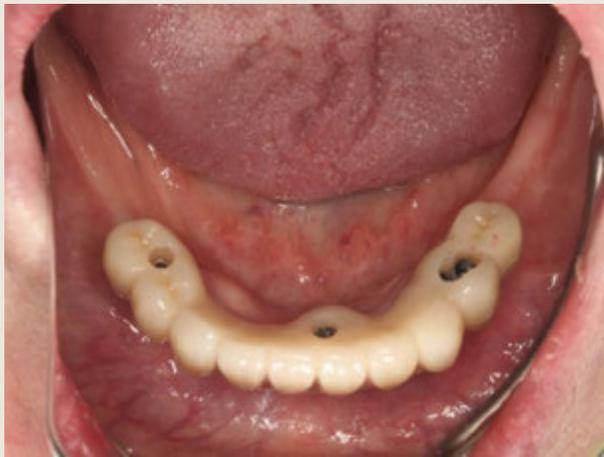

ミラー像





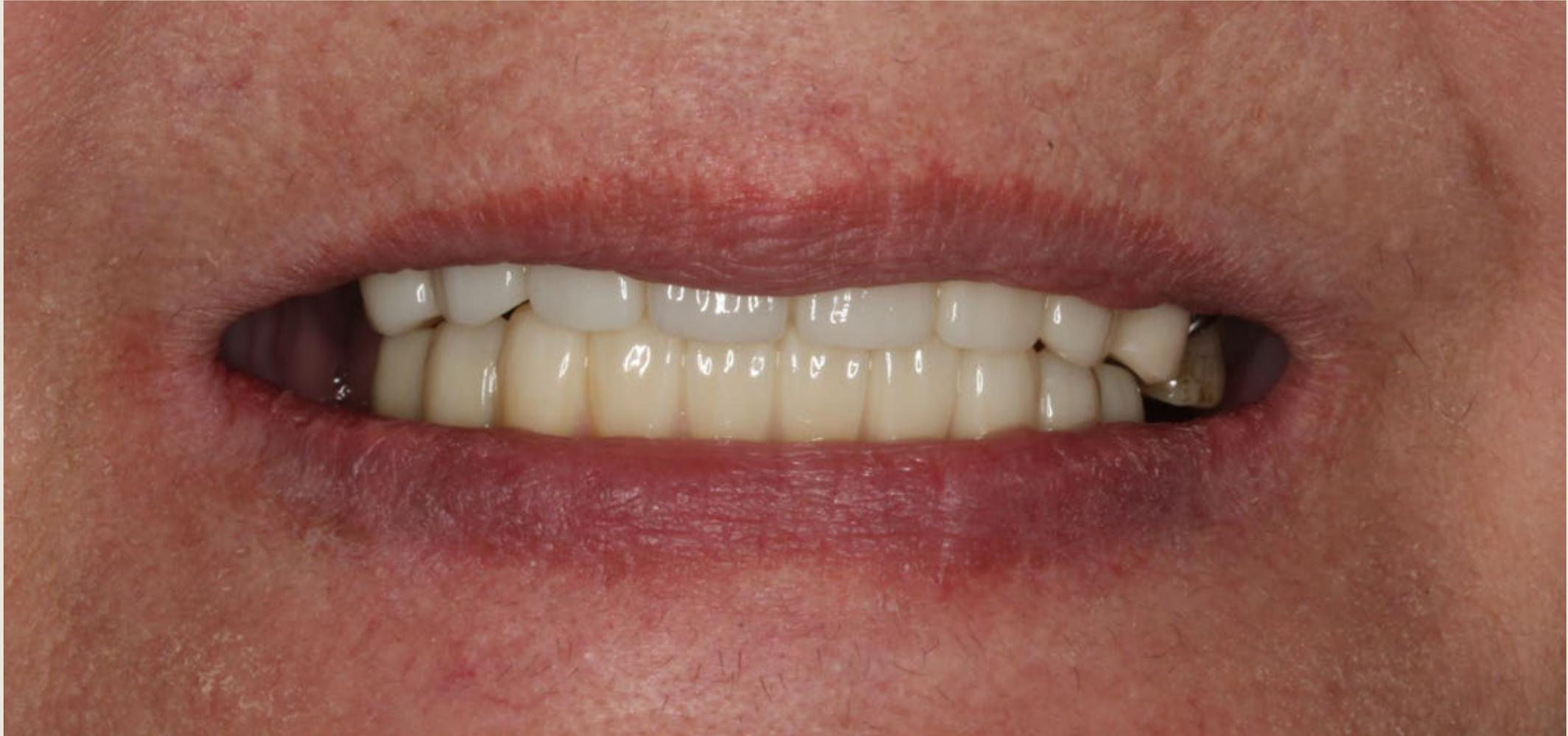

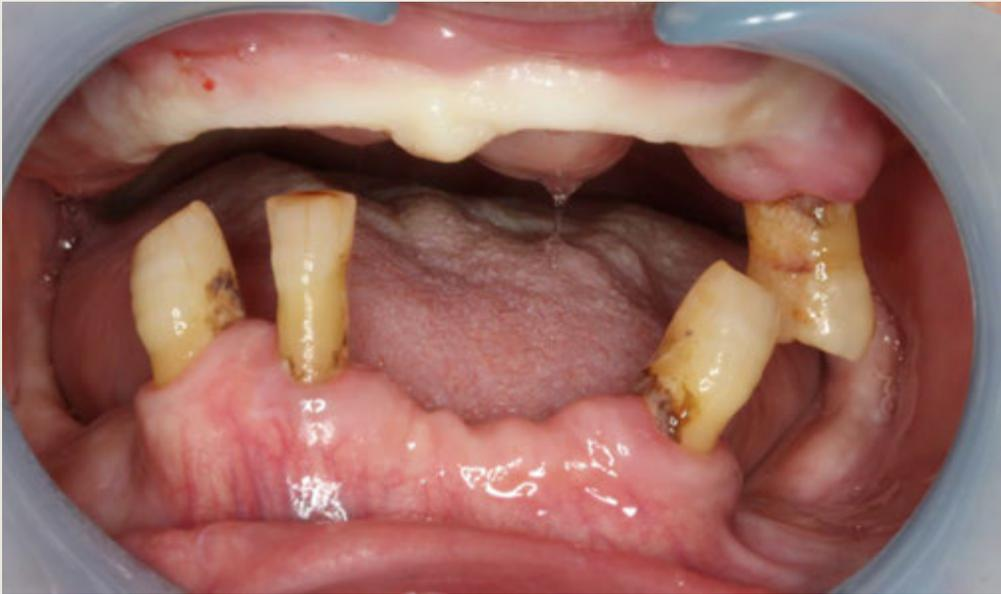

Before



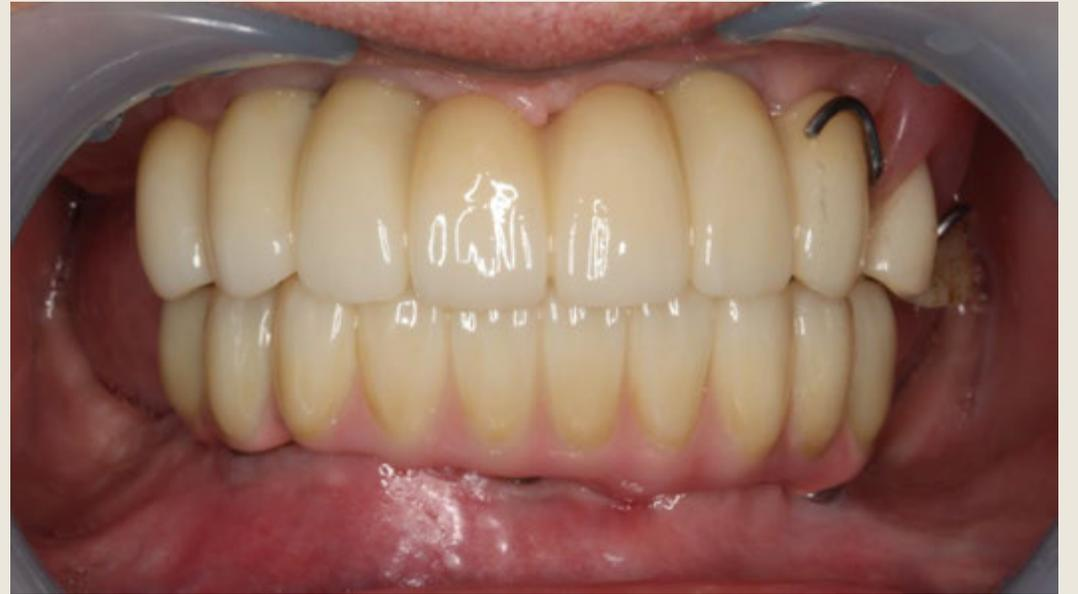

After

# レントゲン写真

