重度歯周炎からインプラント治療

60代 女性

初診時CT



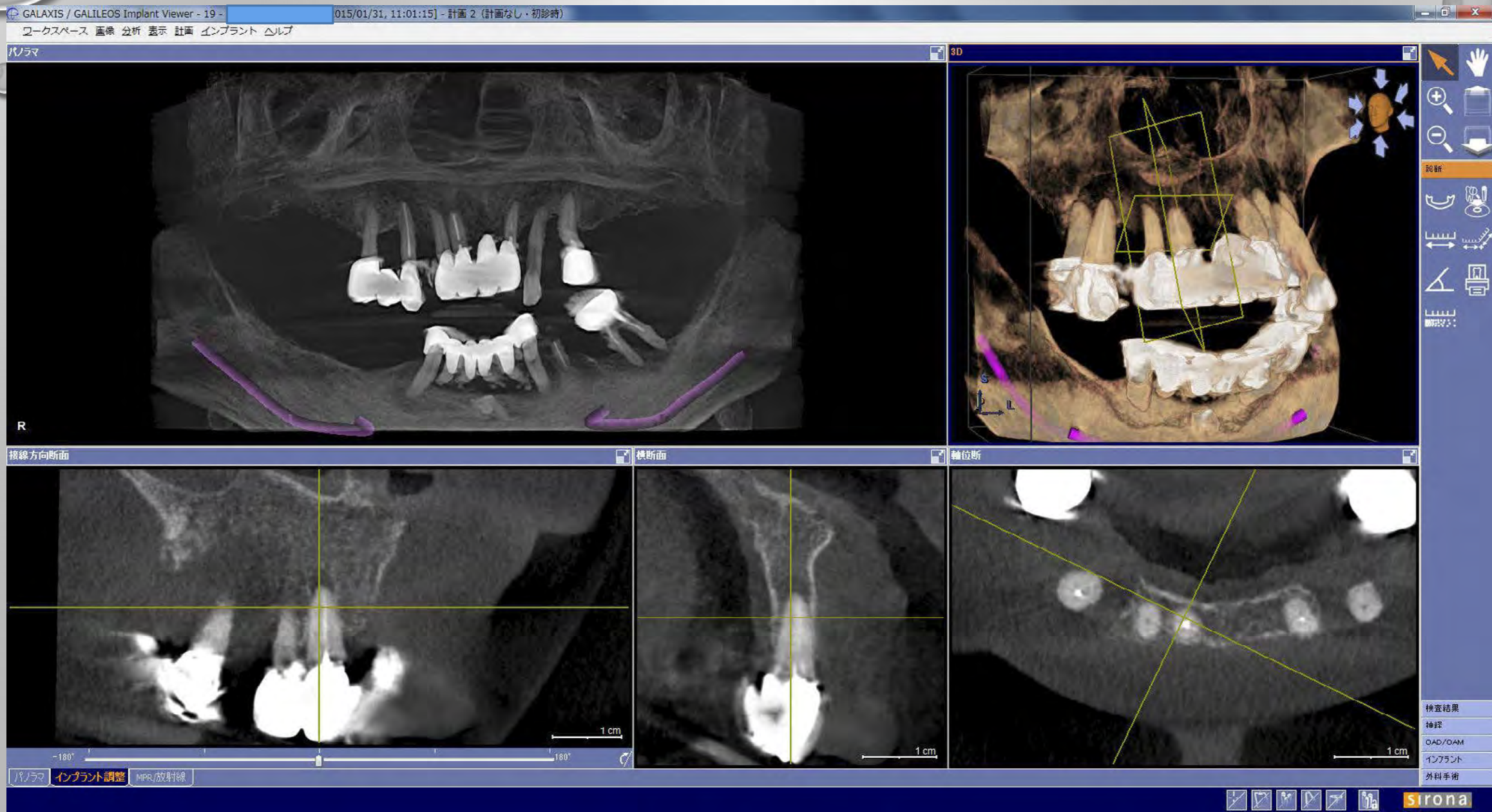

歯周病



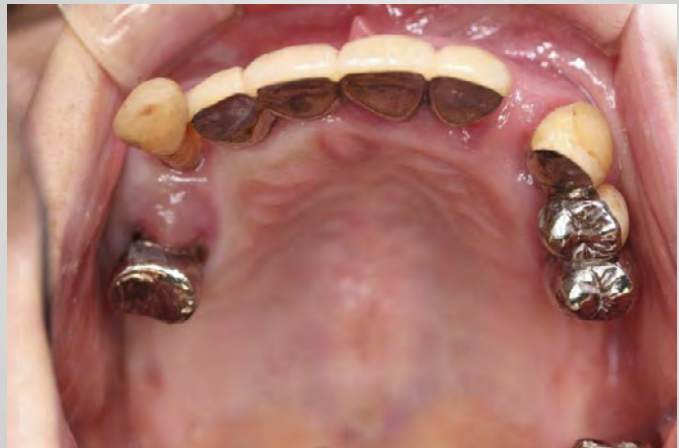

ミラー像



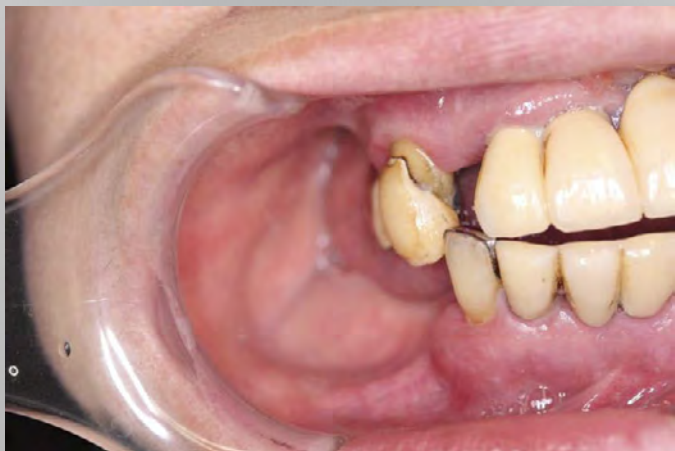

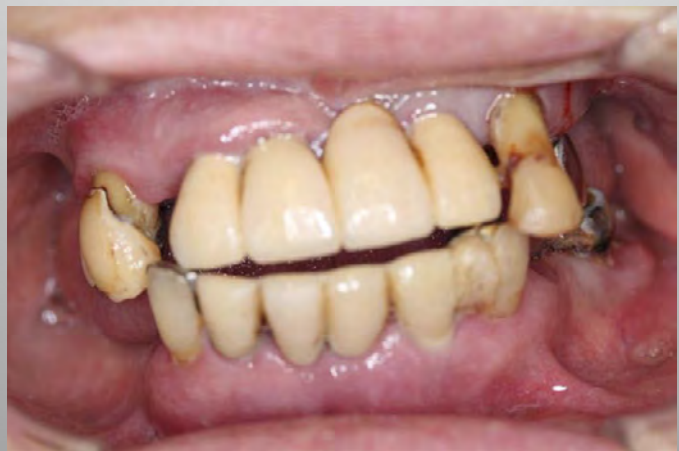

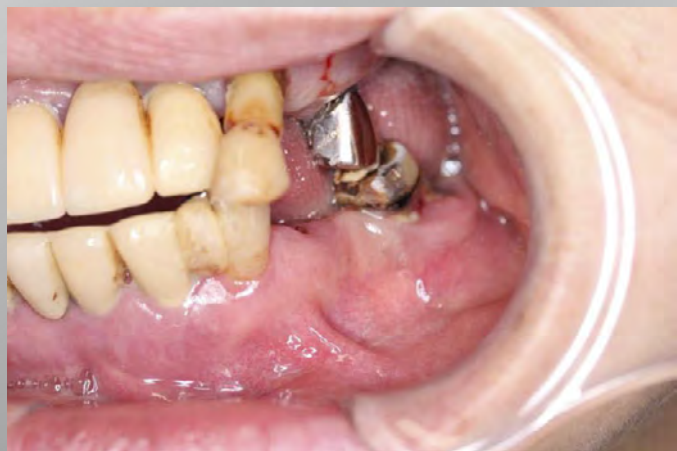

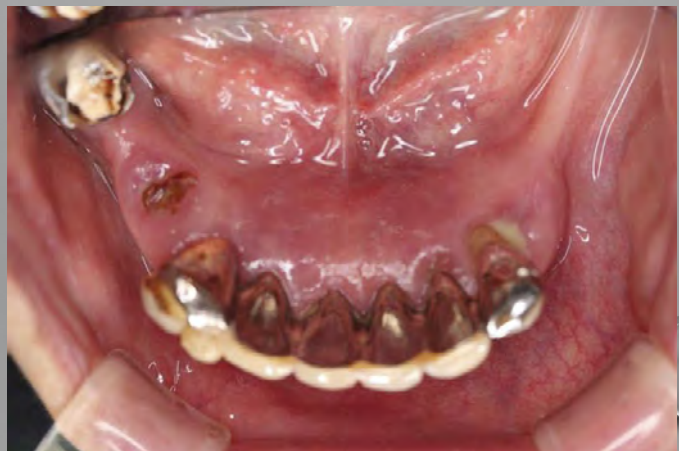

ミラー像

GALAXIS / GALILEOS Implant Viewer - 19 - [2015/01/31, 11:44:06] - 計画 1

ワークスペース 画像 分析 表示 計画 インプラント ヘルプ



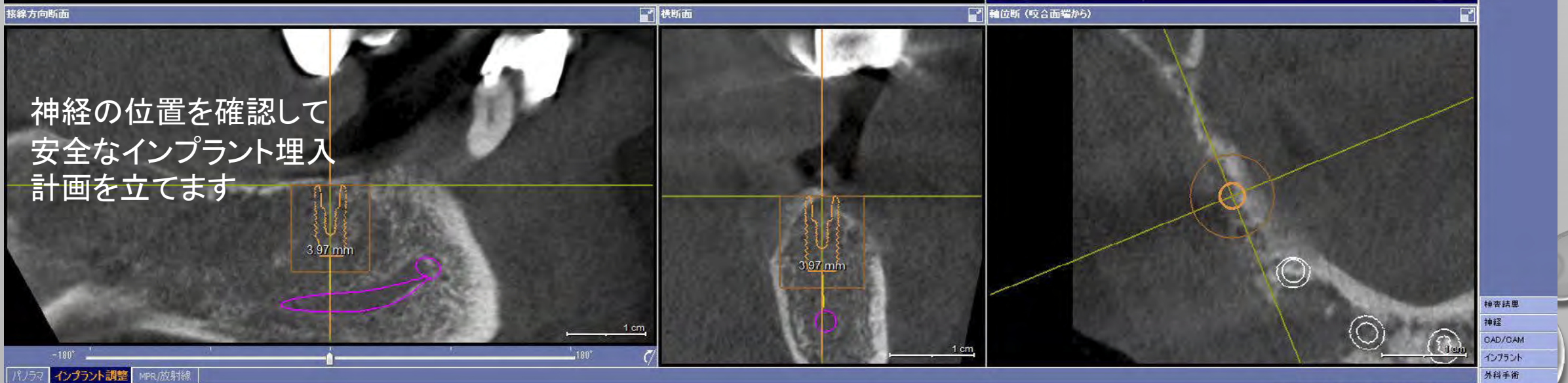

奥側からオペ開始



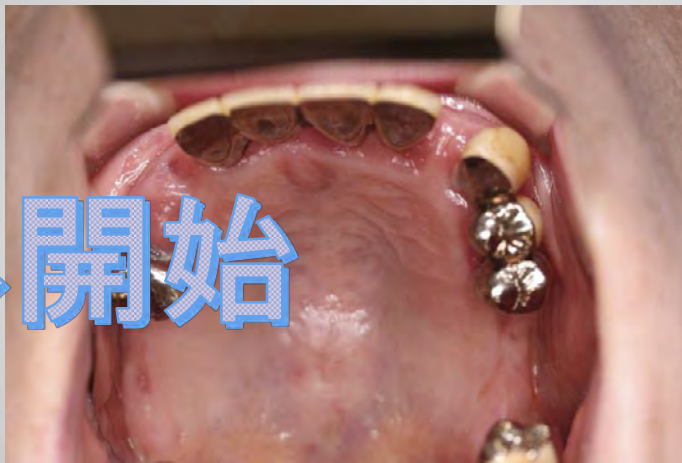

ミラー像



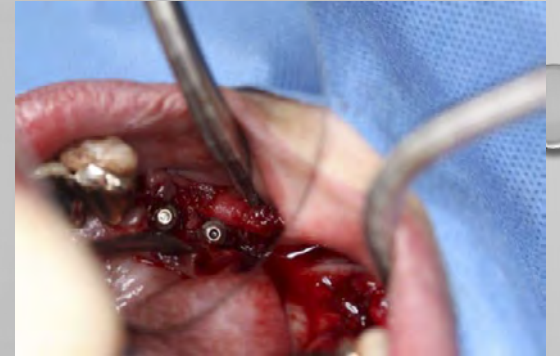

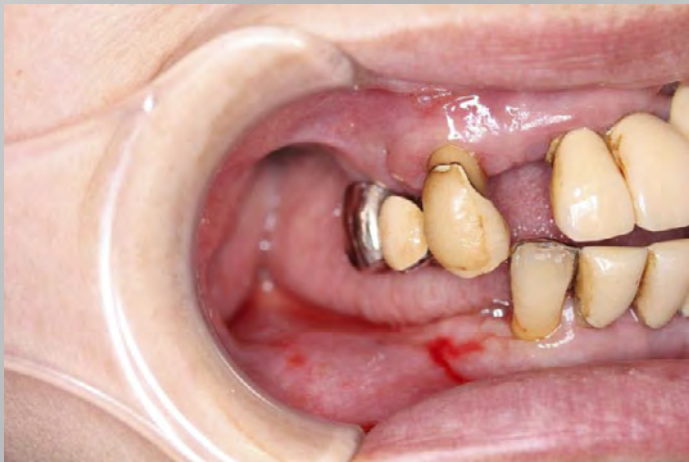

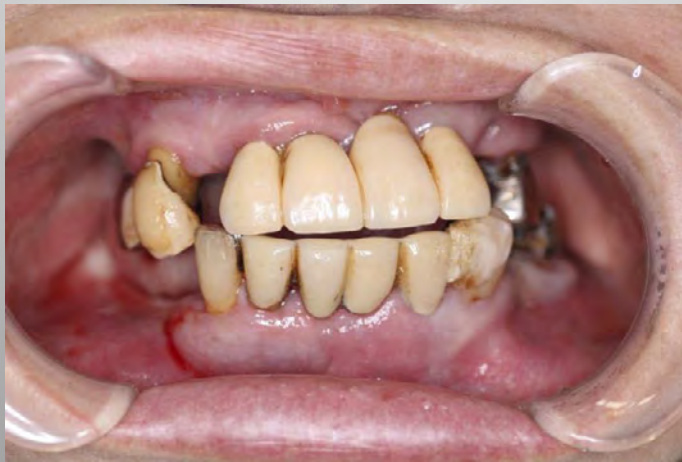

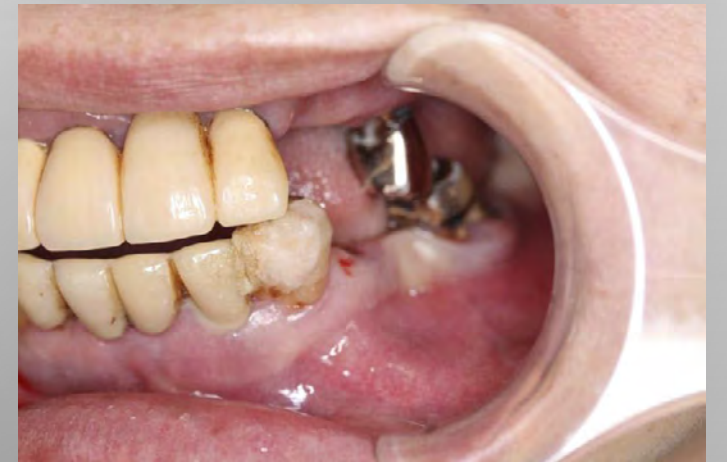

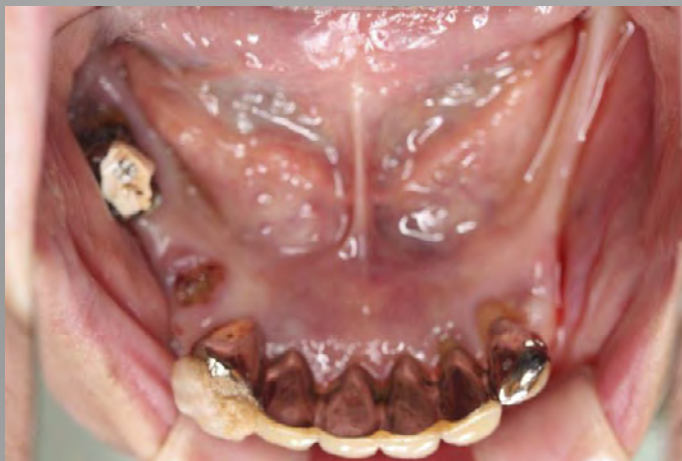

ミラー像





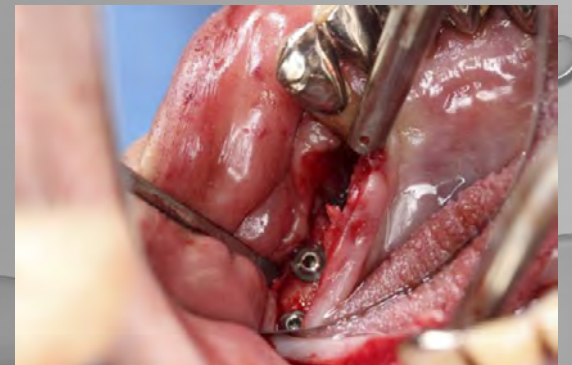

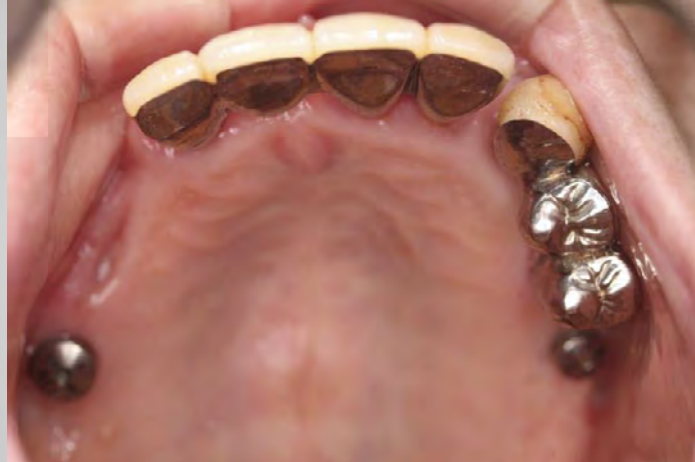

ミラー像



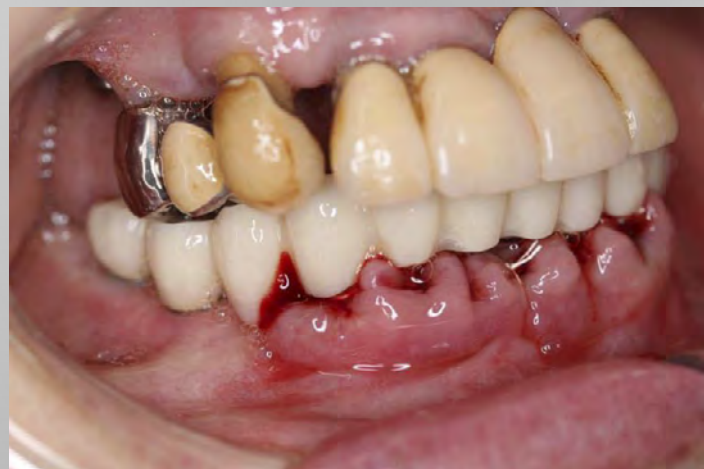

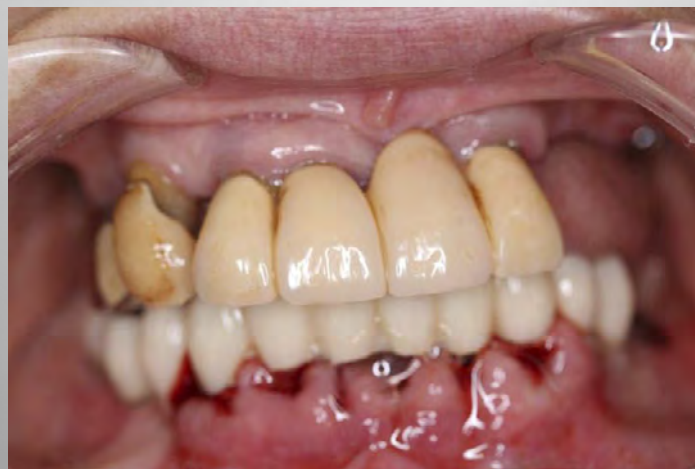

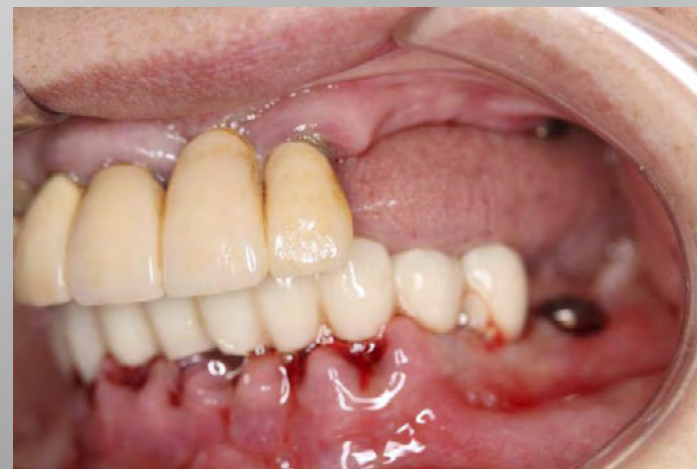

下の前歯抜歯と
同時に仮歯



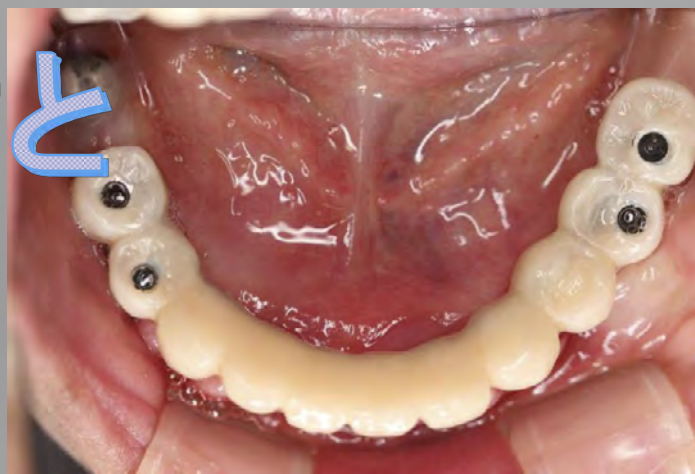

ミラー像



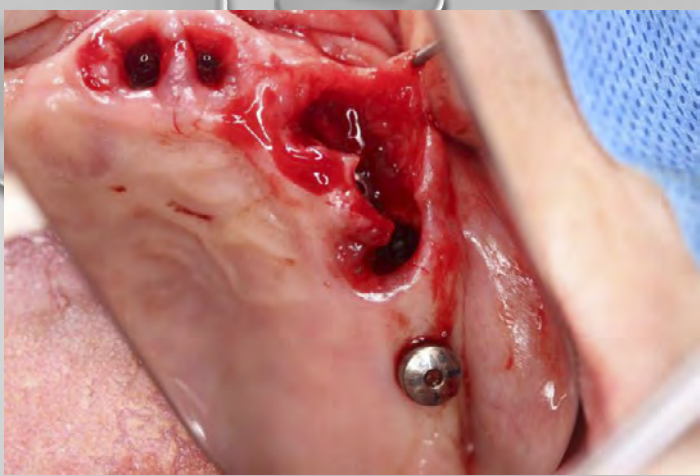

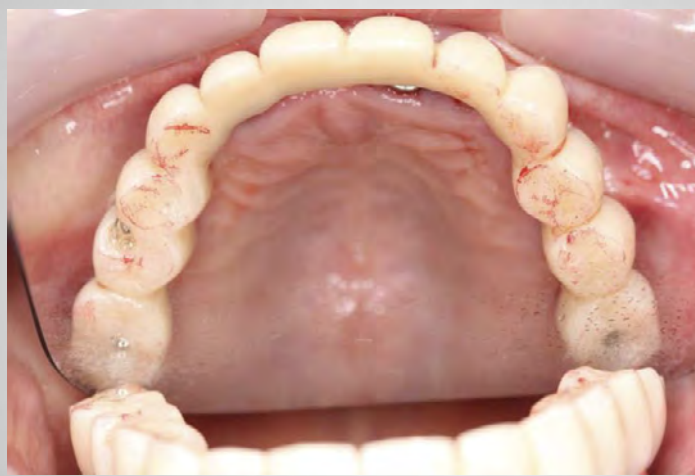

ミラー像



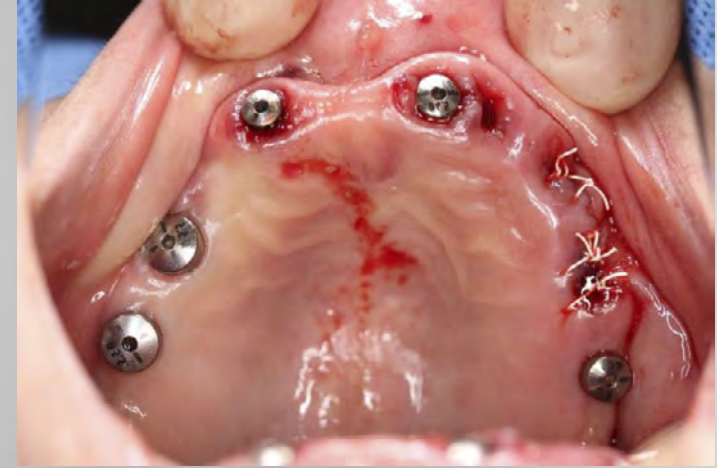

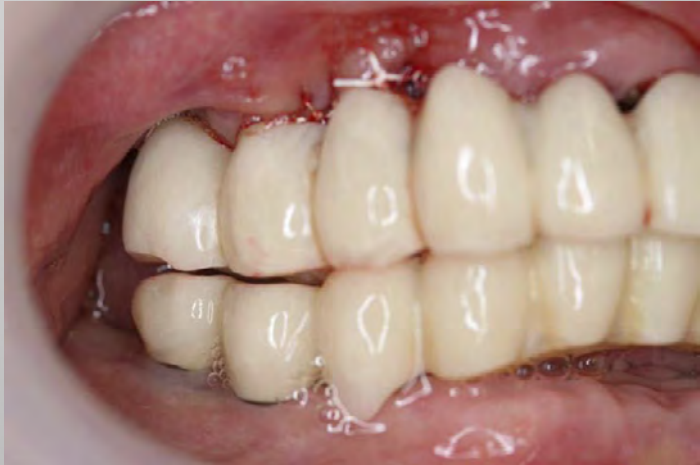

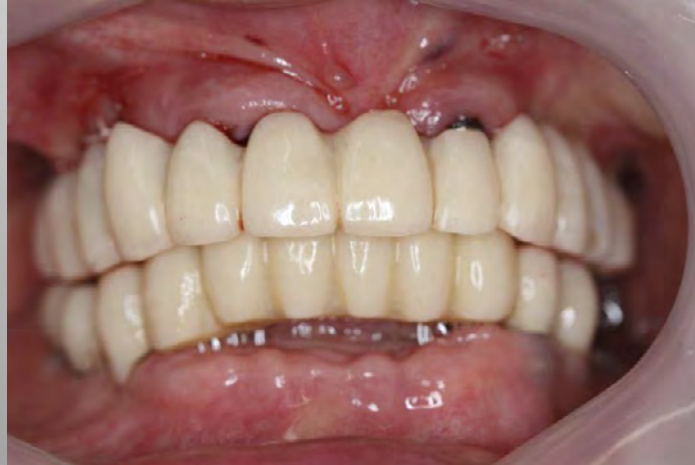

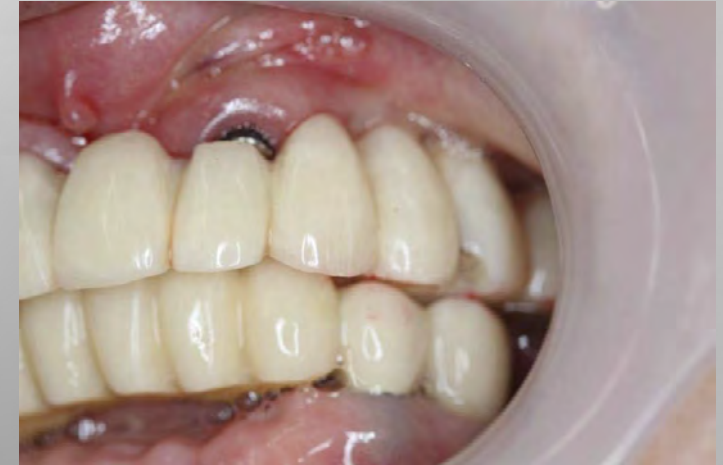

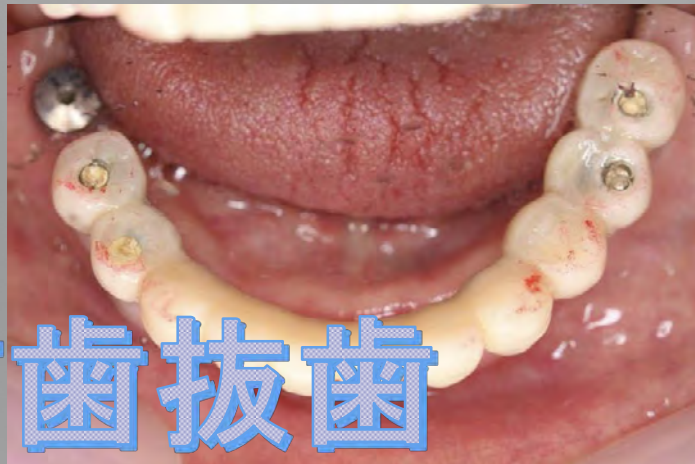

ミラー像

同様に上の前歯抜歯



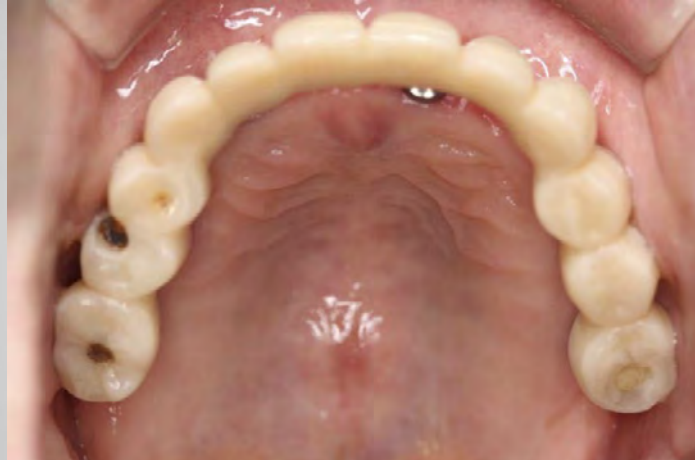

ミラー像



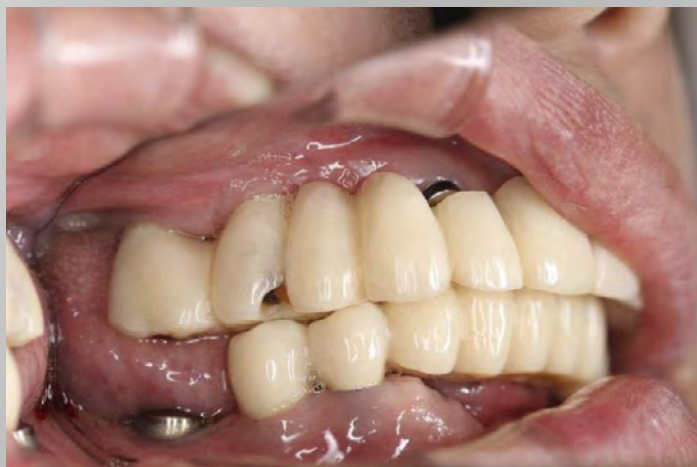

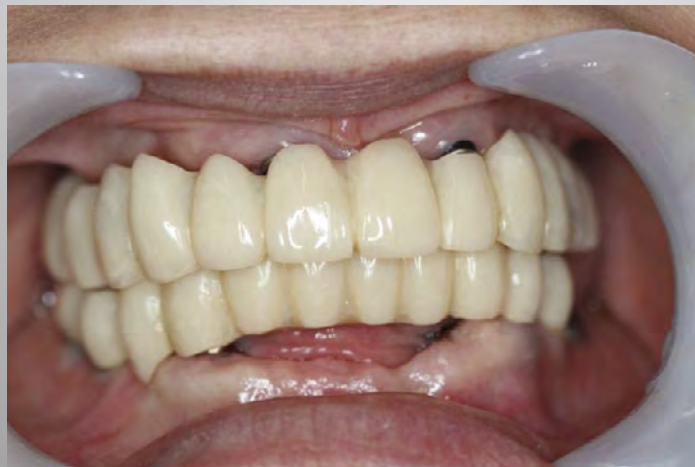

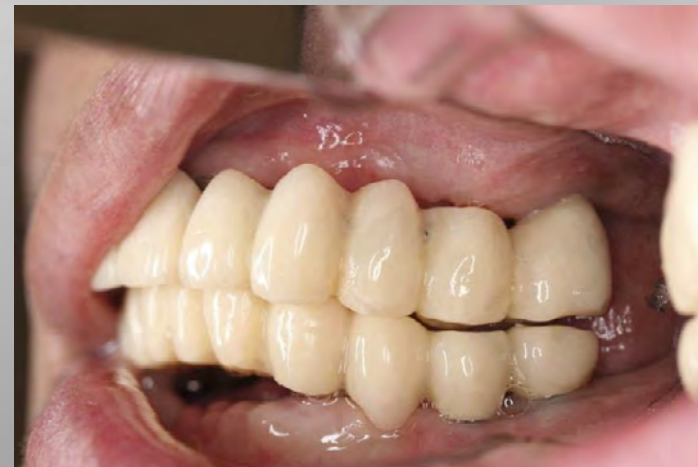

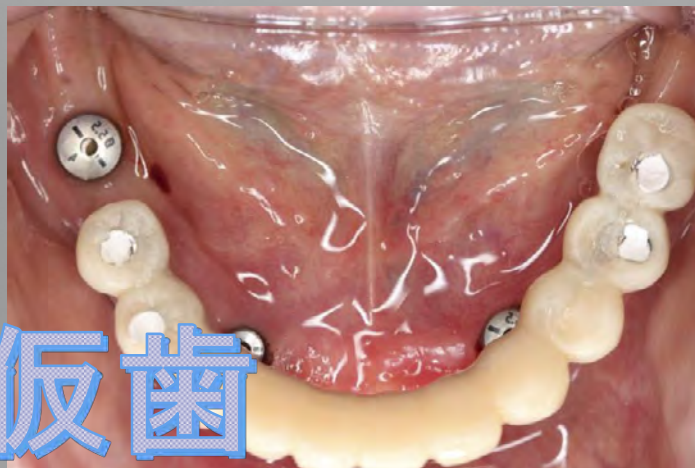

ミラー像

上下1回目の仮歯



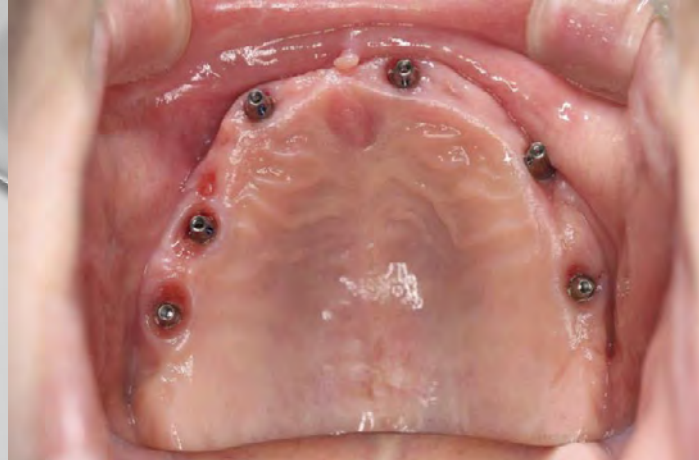

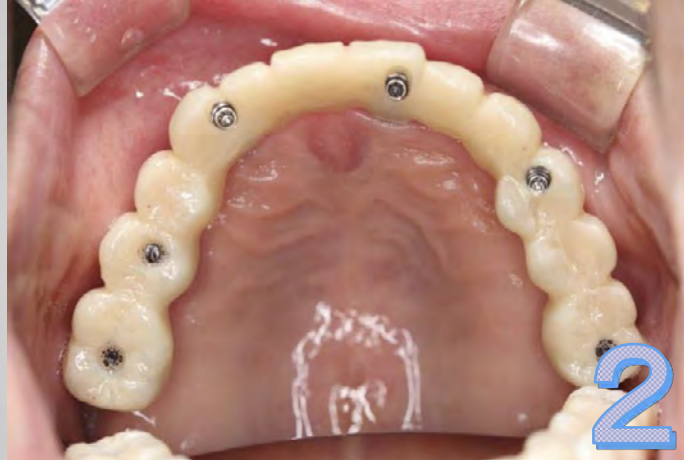

ミラー像

2回目の仮歯です



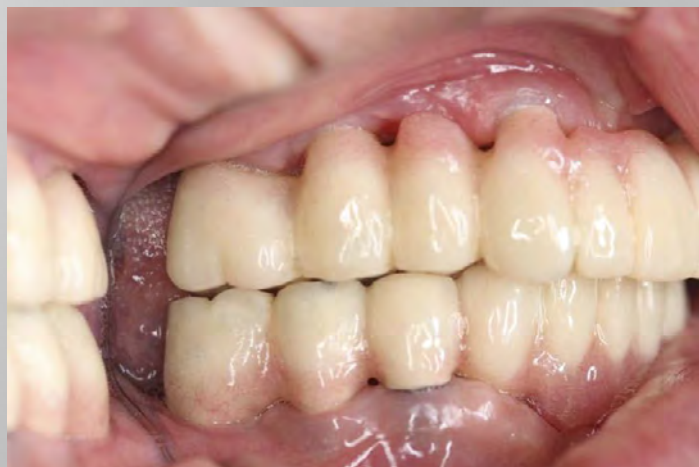

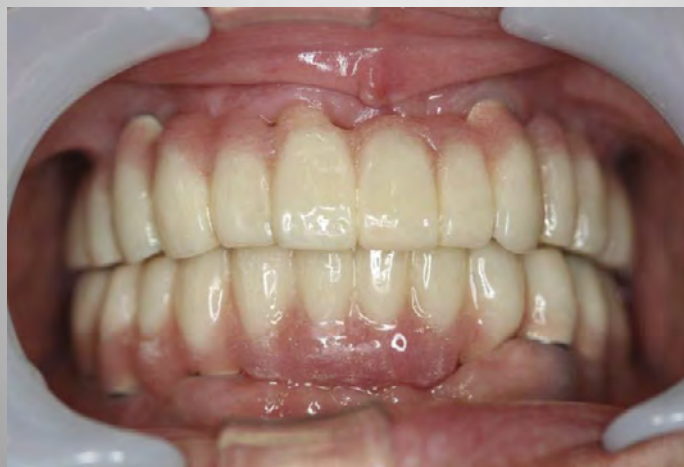

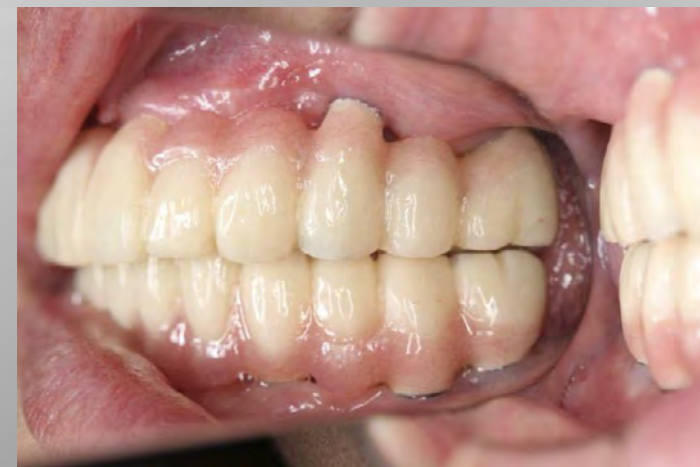

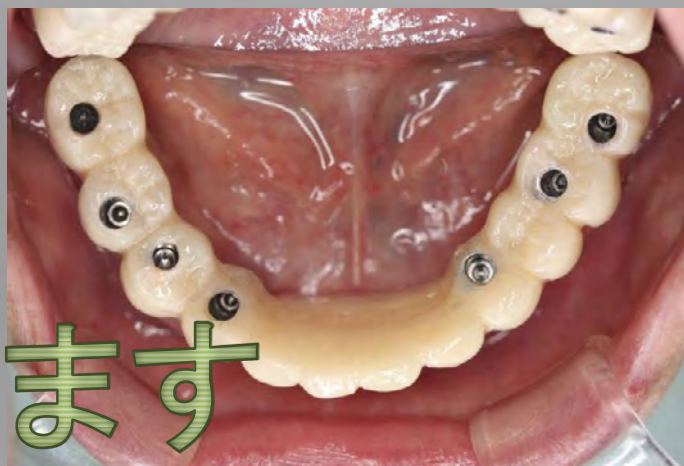

ミラー像



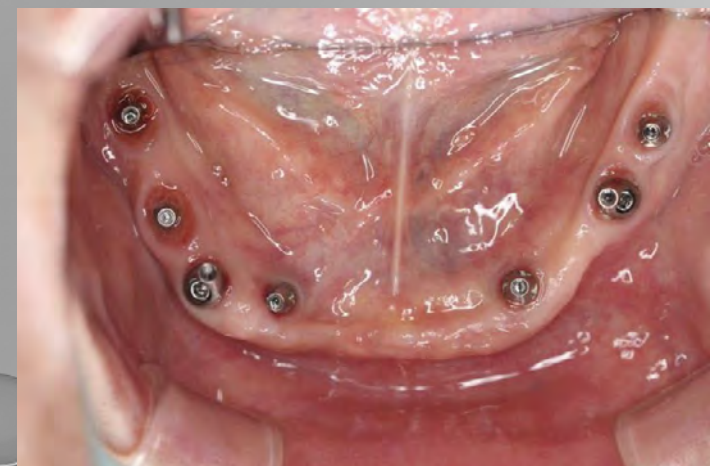

数ヶ月様子見ます

レントゲン写真



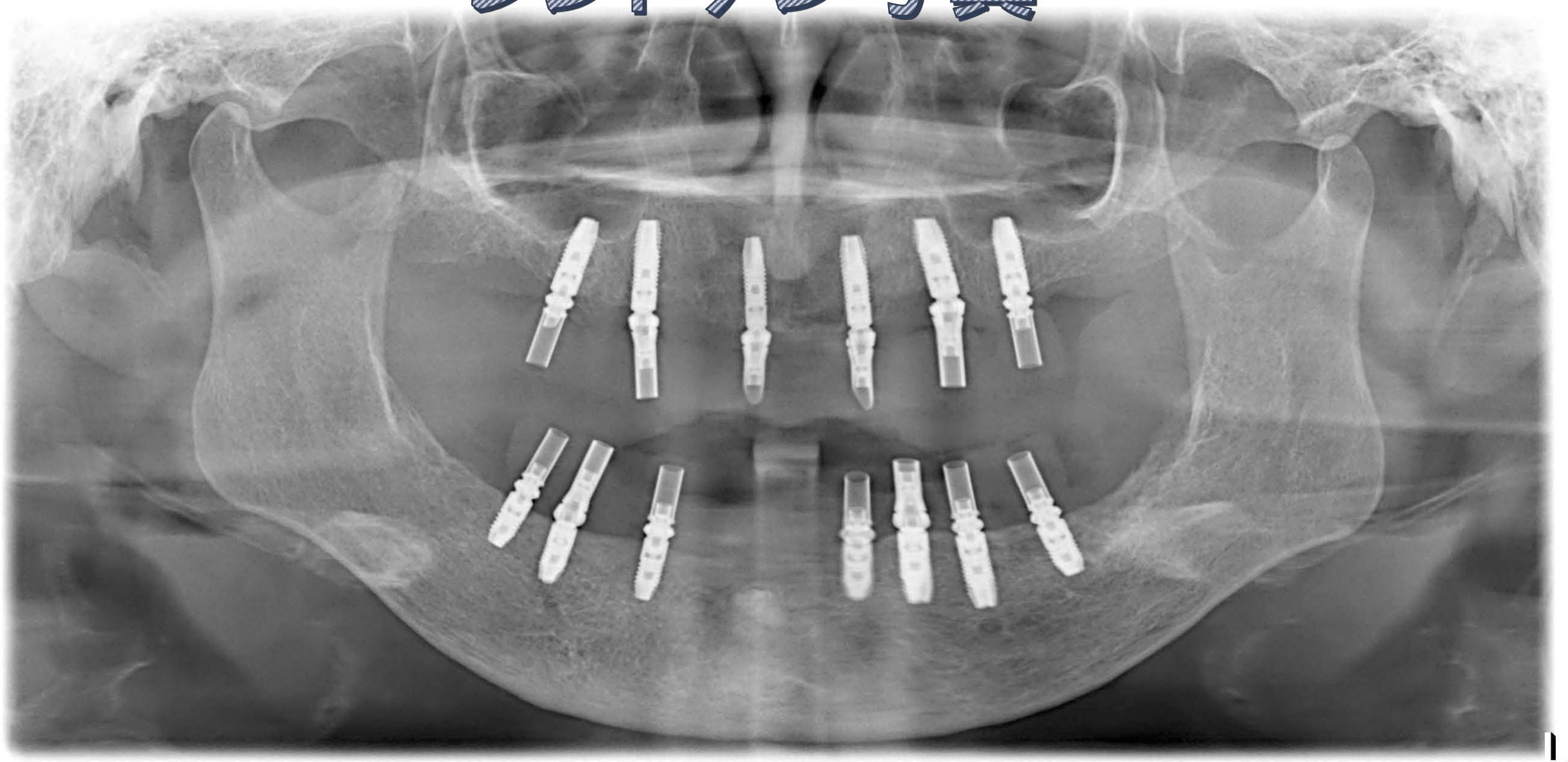

完成



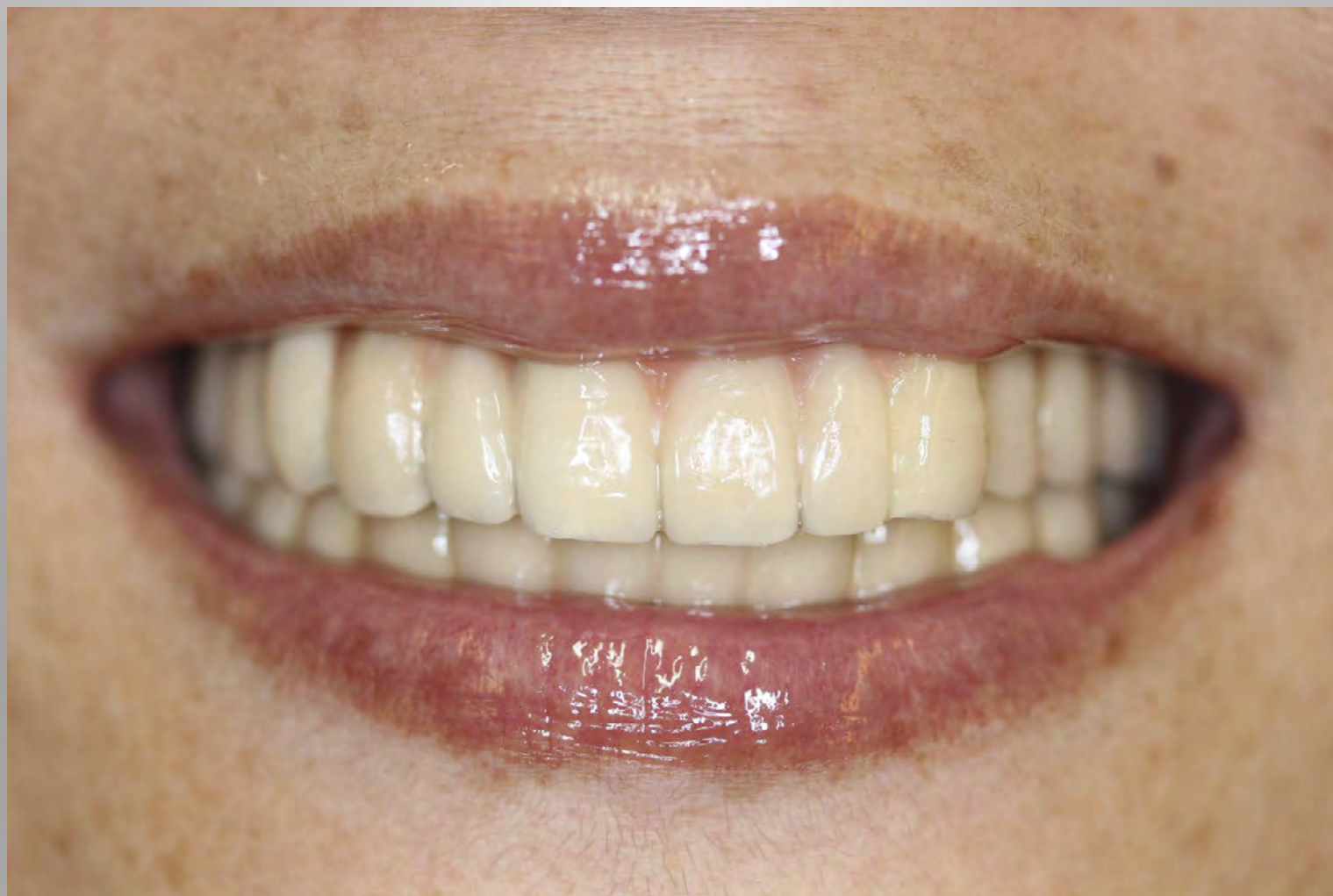

レントゲン写真

