

# 無歯顎アタッチメント症例

60代 男性

# 初診時CT



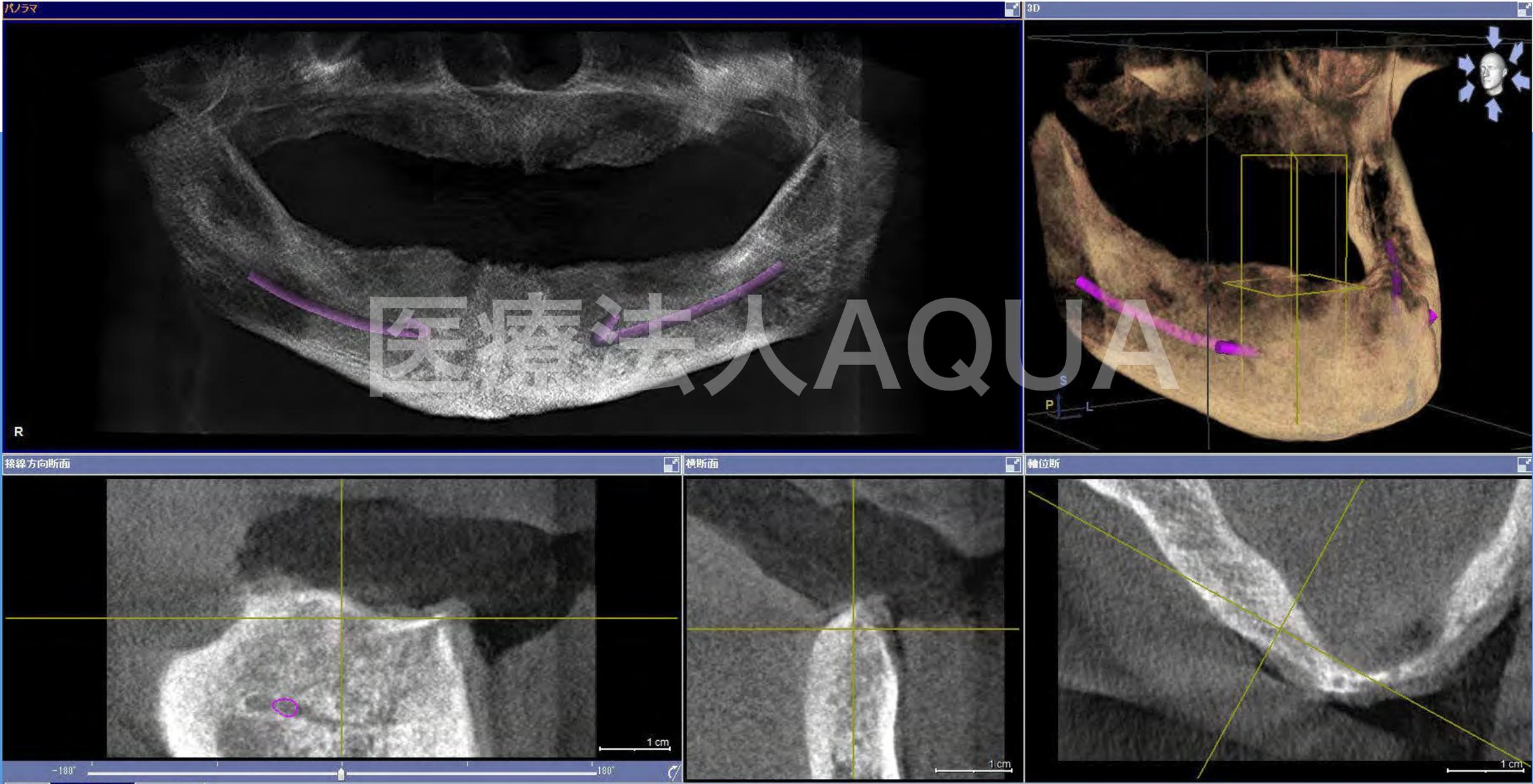

# 初診時



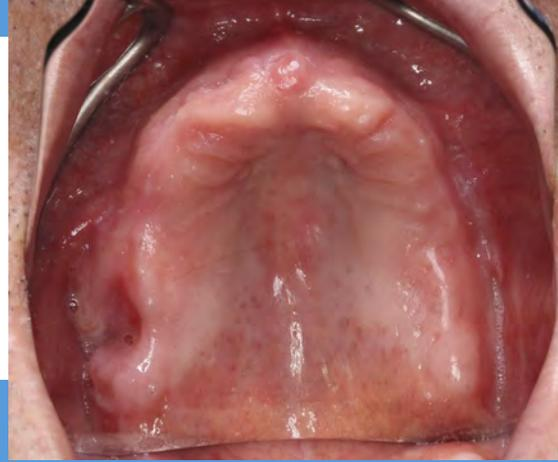

ミラー像

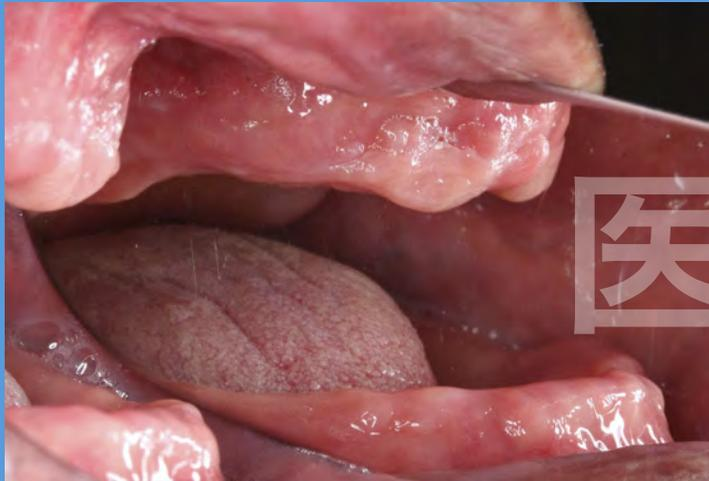

↑  
かなりの受け口です



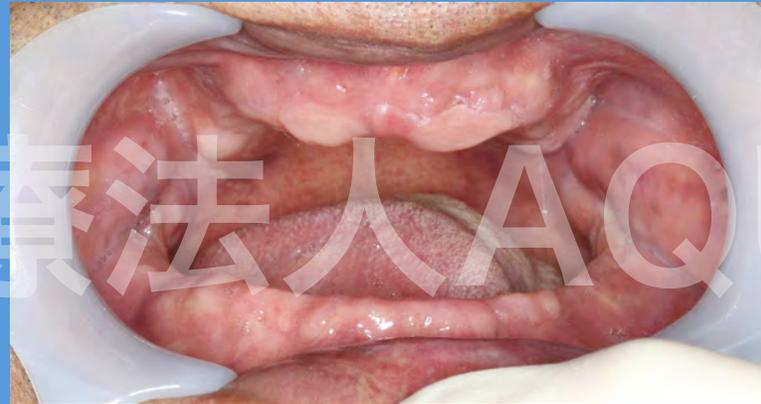

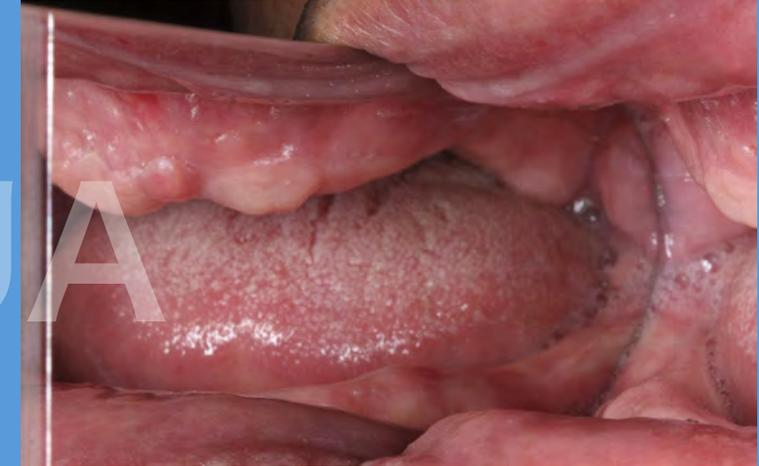

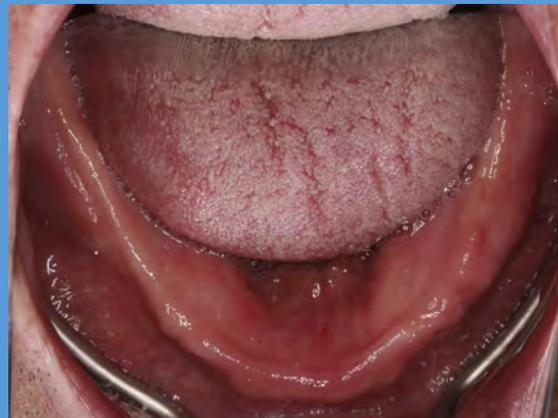

ミラー像

# CTにて上顎・下顎インプラント計画



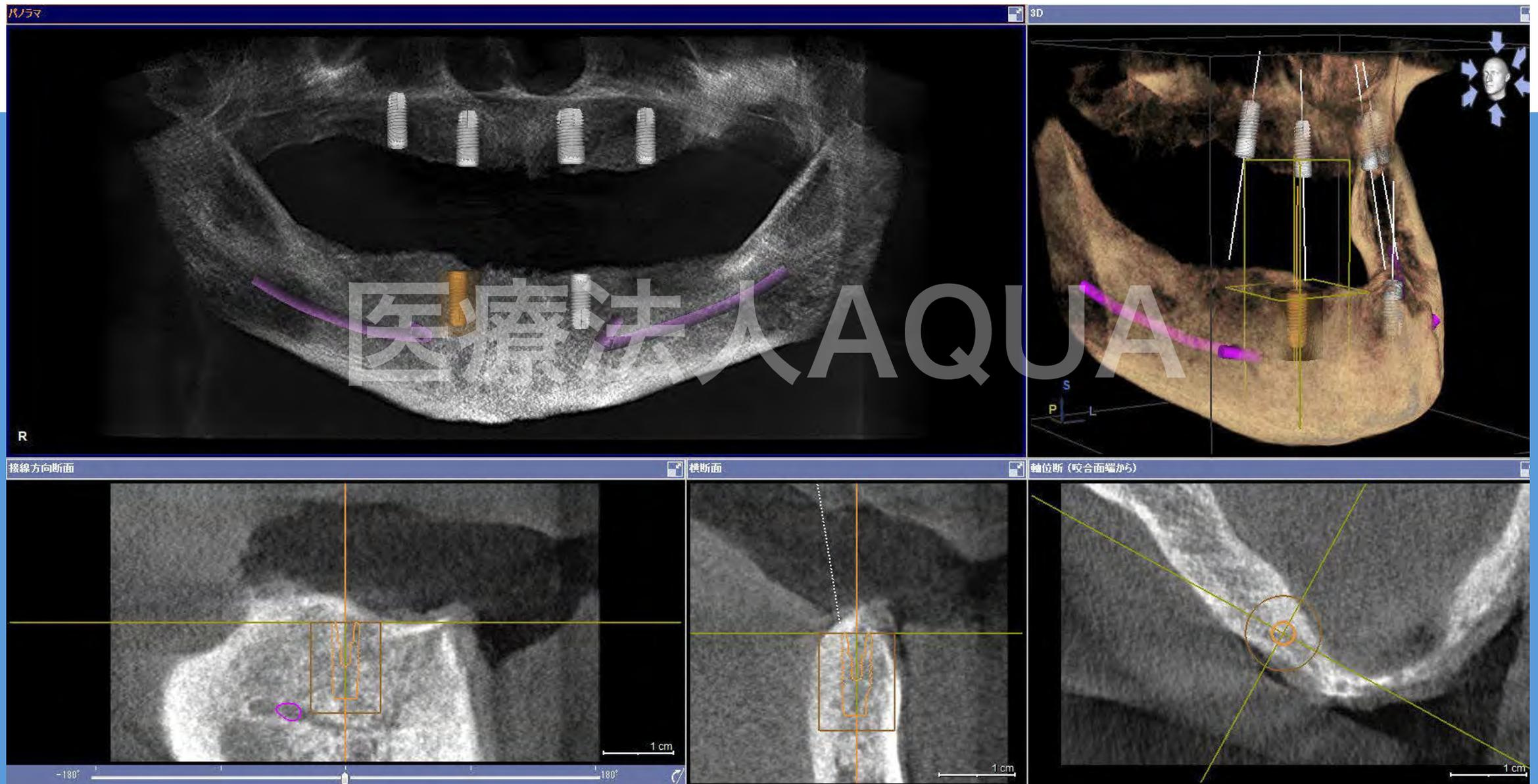

上顎に埋入

シンプルな切開、パンチング



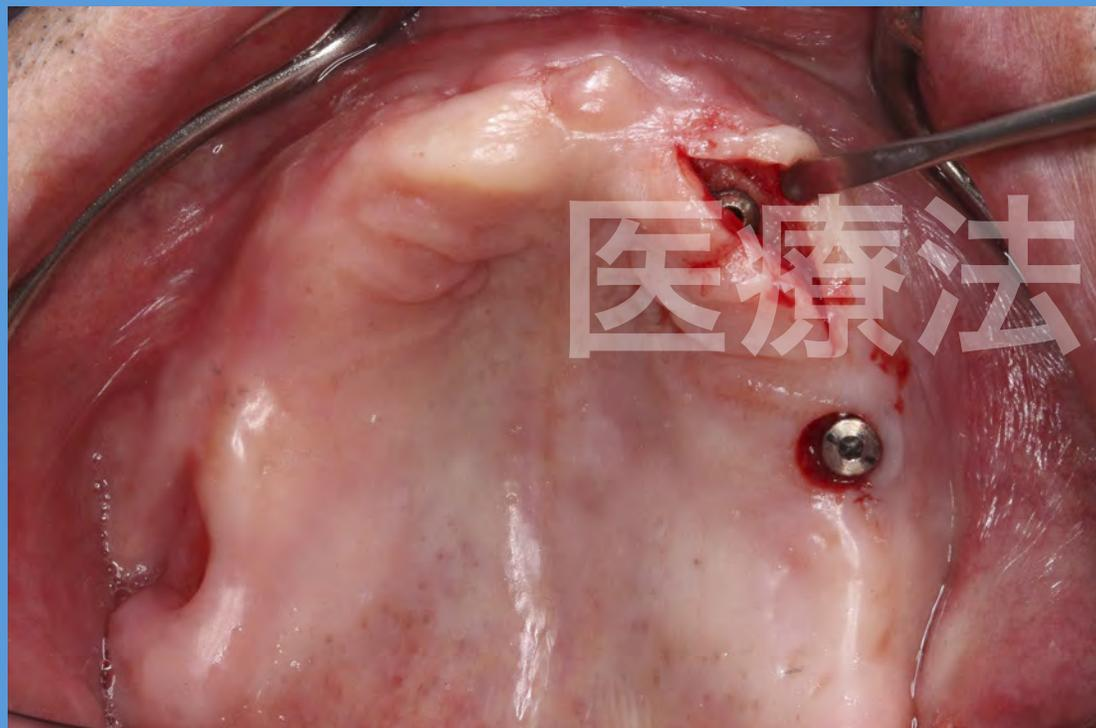

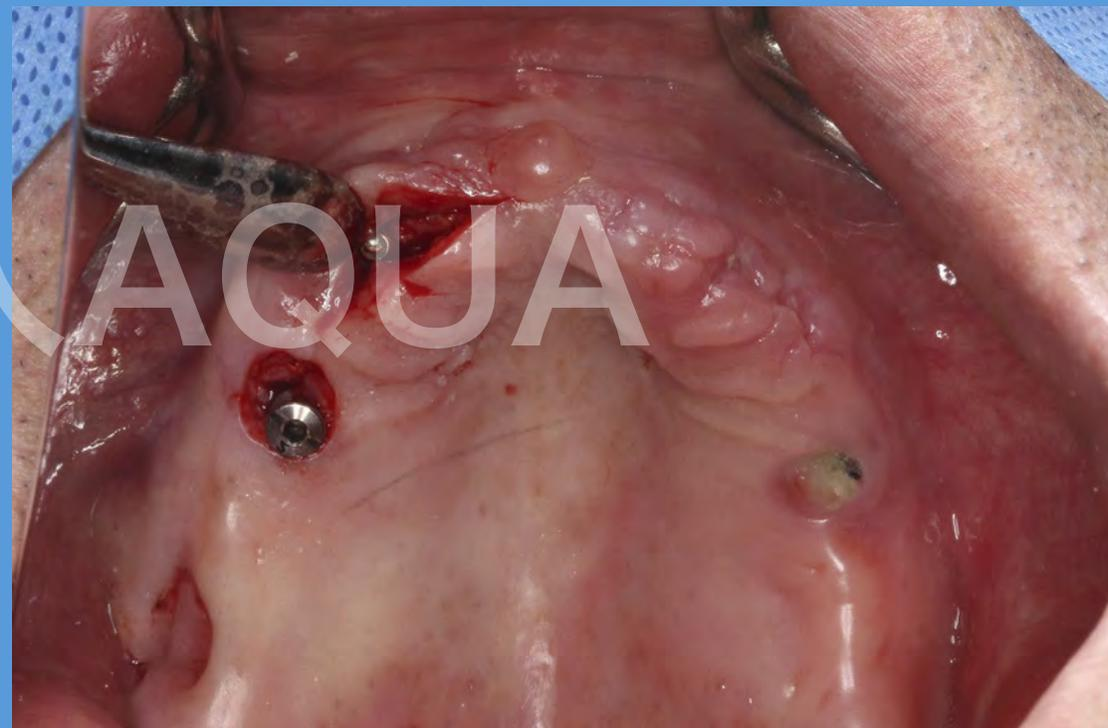

医療法人AQUA

# 下顎に埋入      シンプルな切開



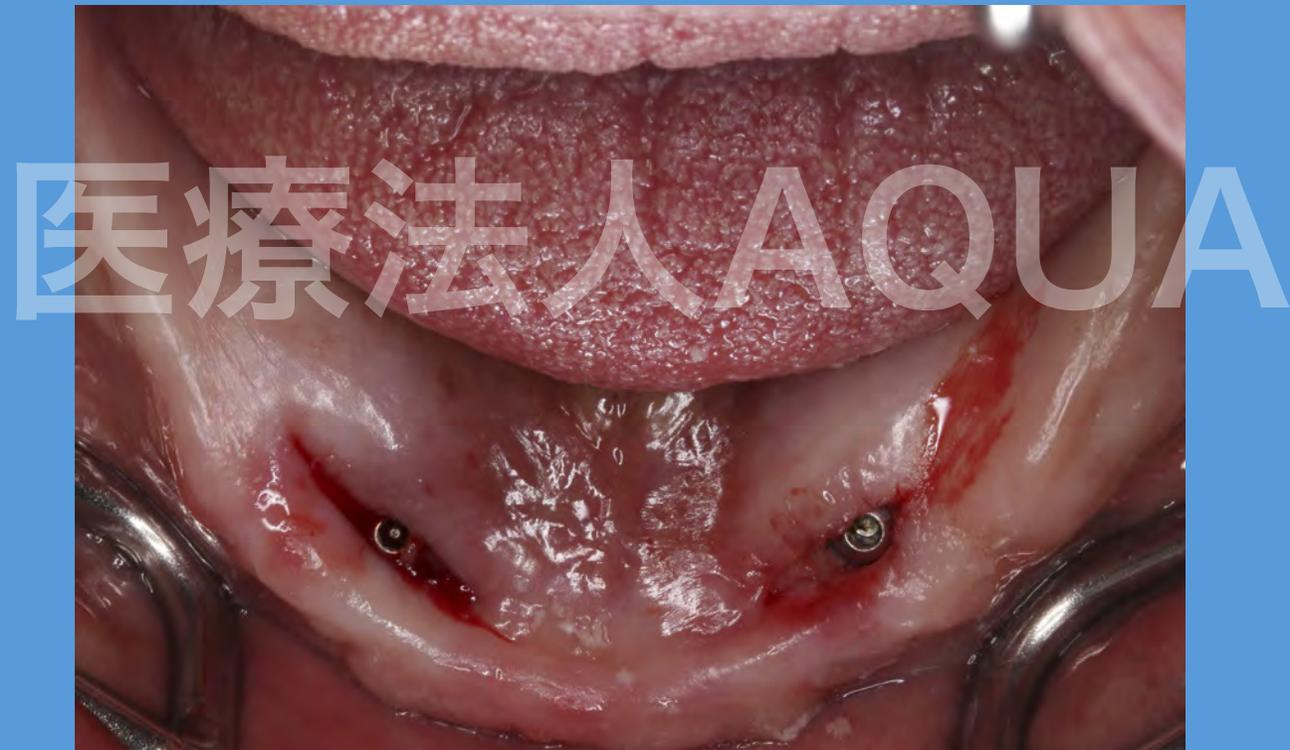

# 入れ歯 試適



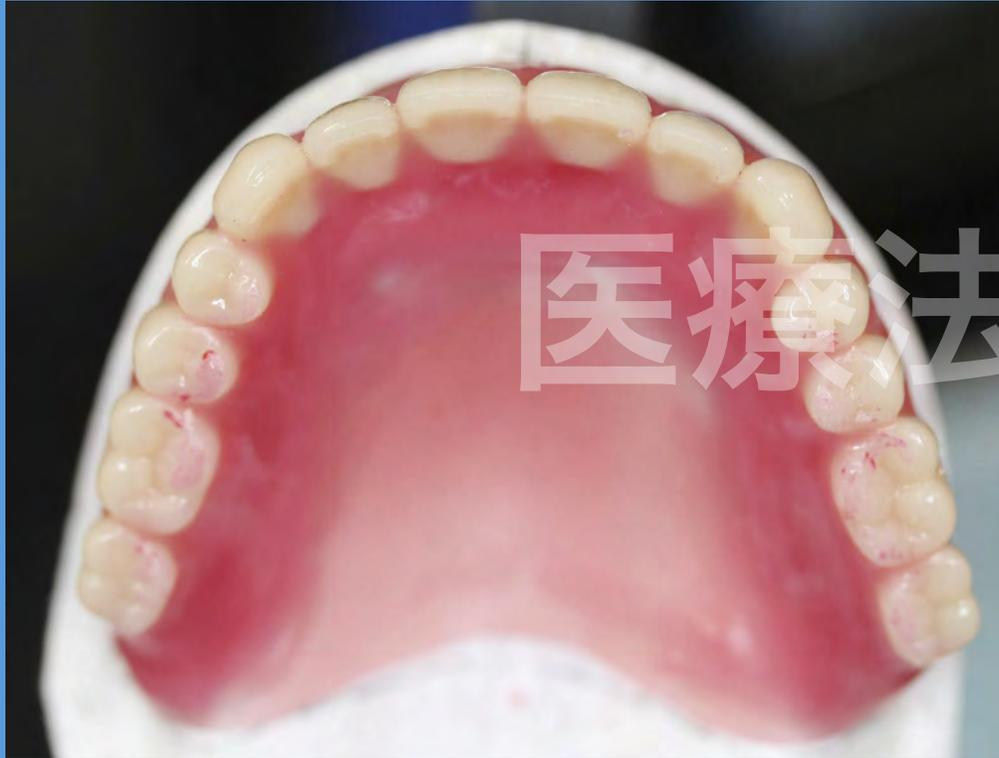

上顎



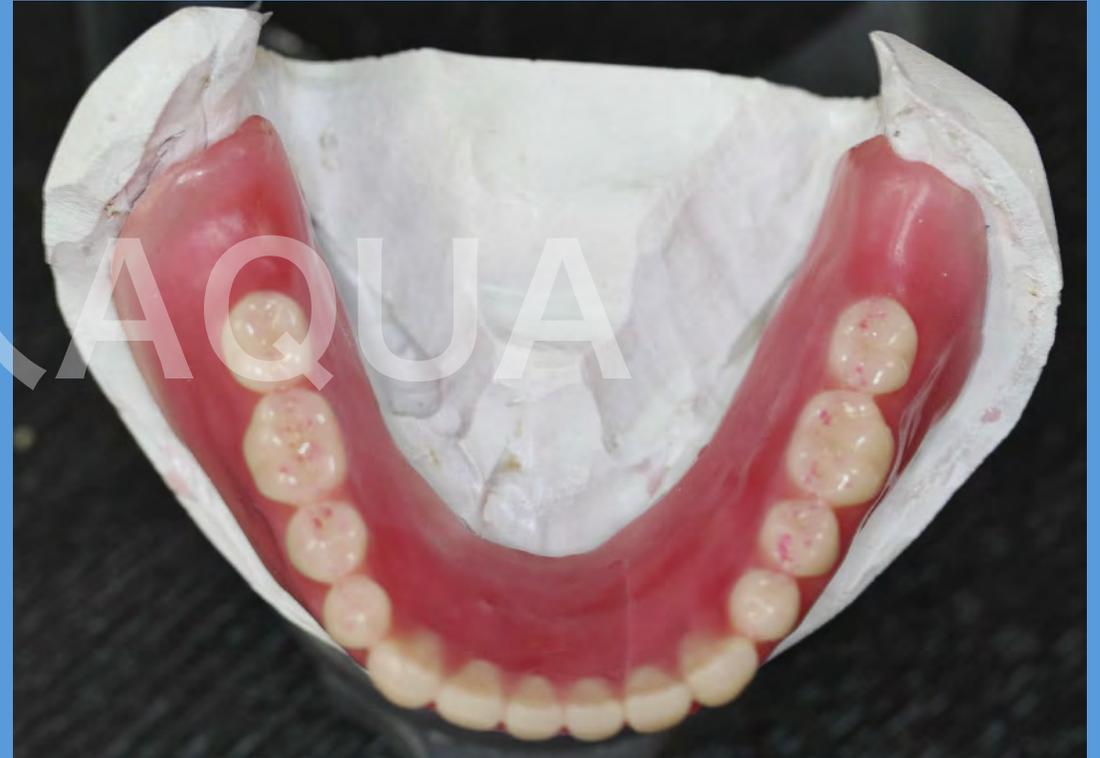

下顎

完成



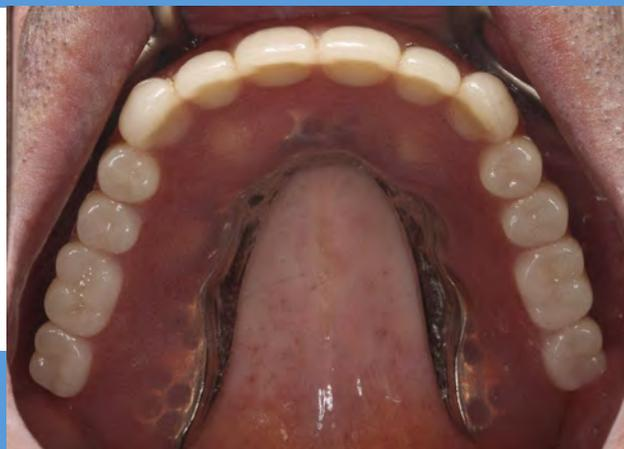

ミラー像



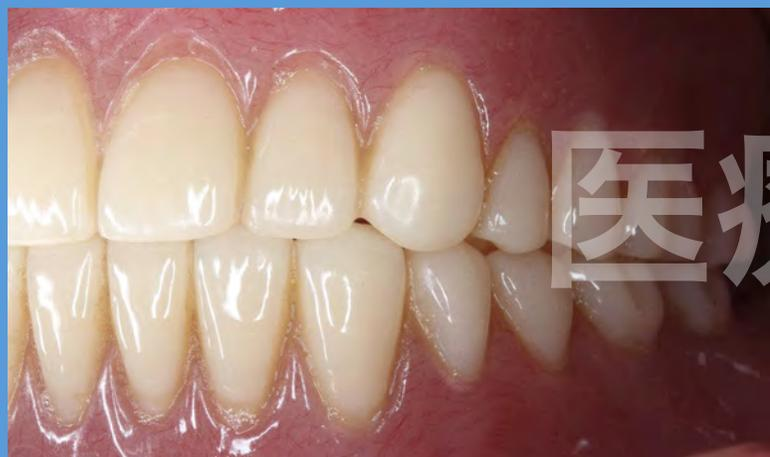

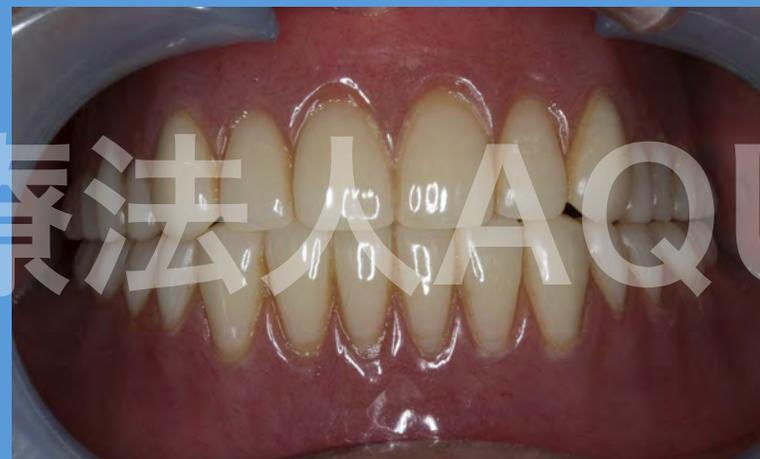

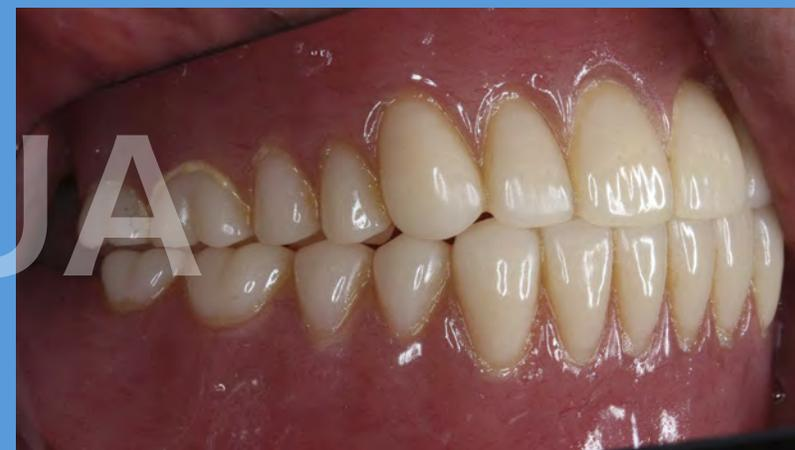

医療法人AQUA



受け口が改善されました！

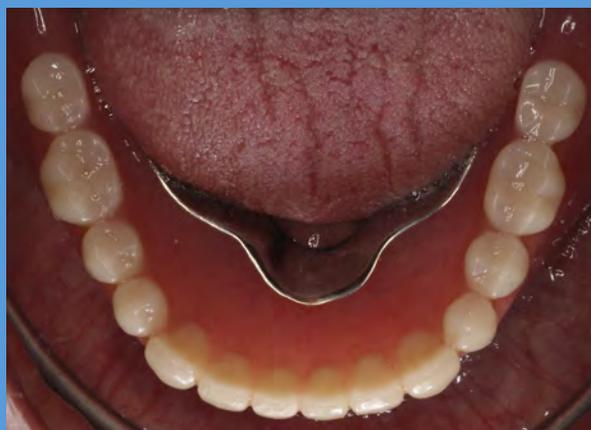

ミラー像

完成



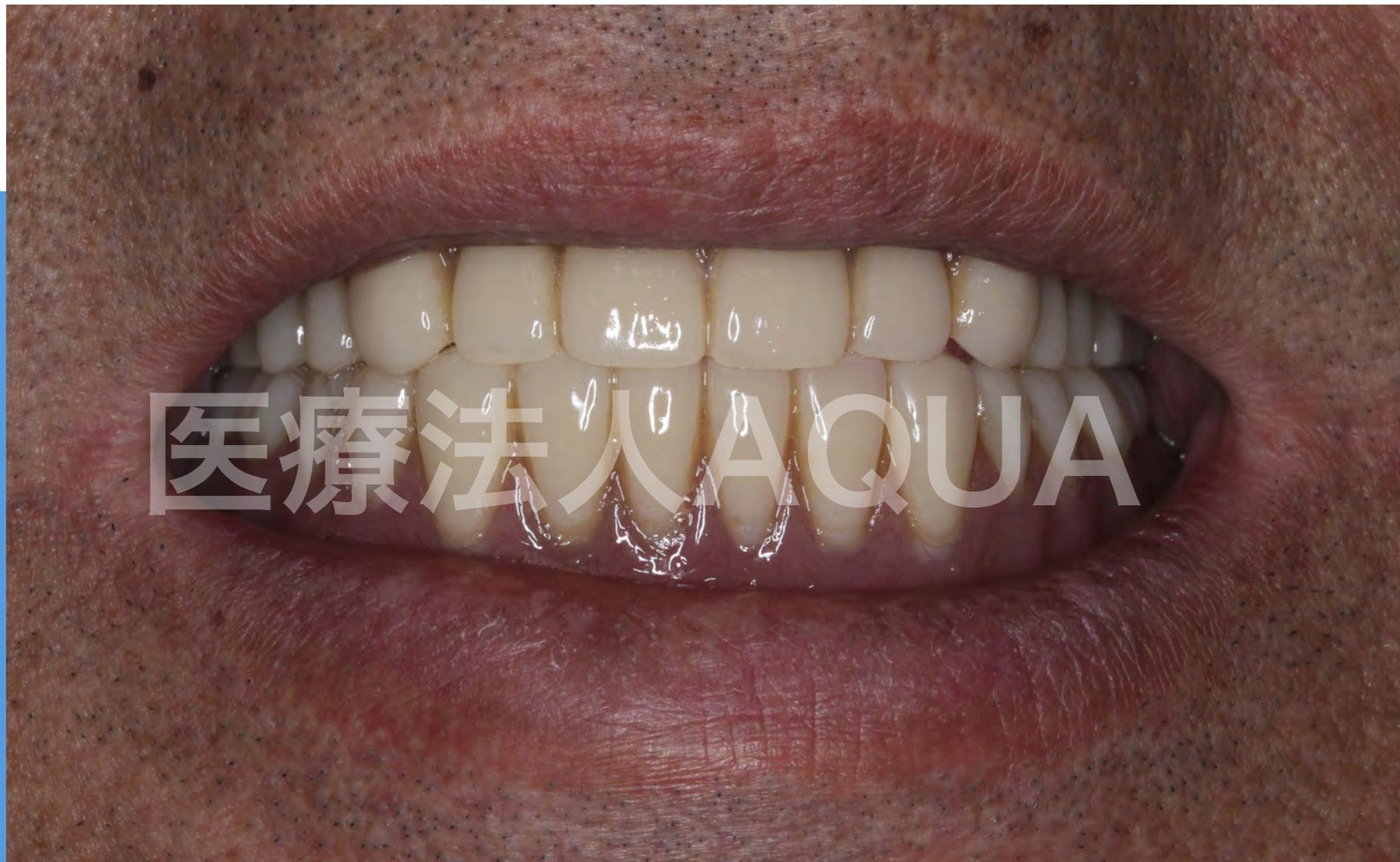

半固定式で食べられるようになりました



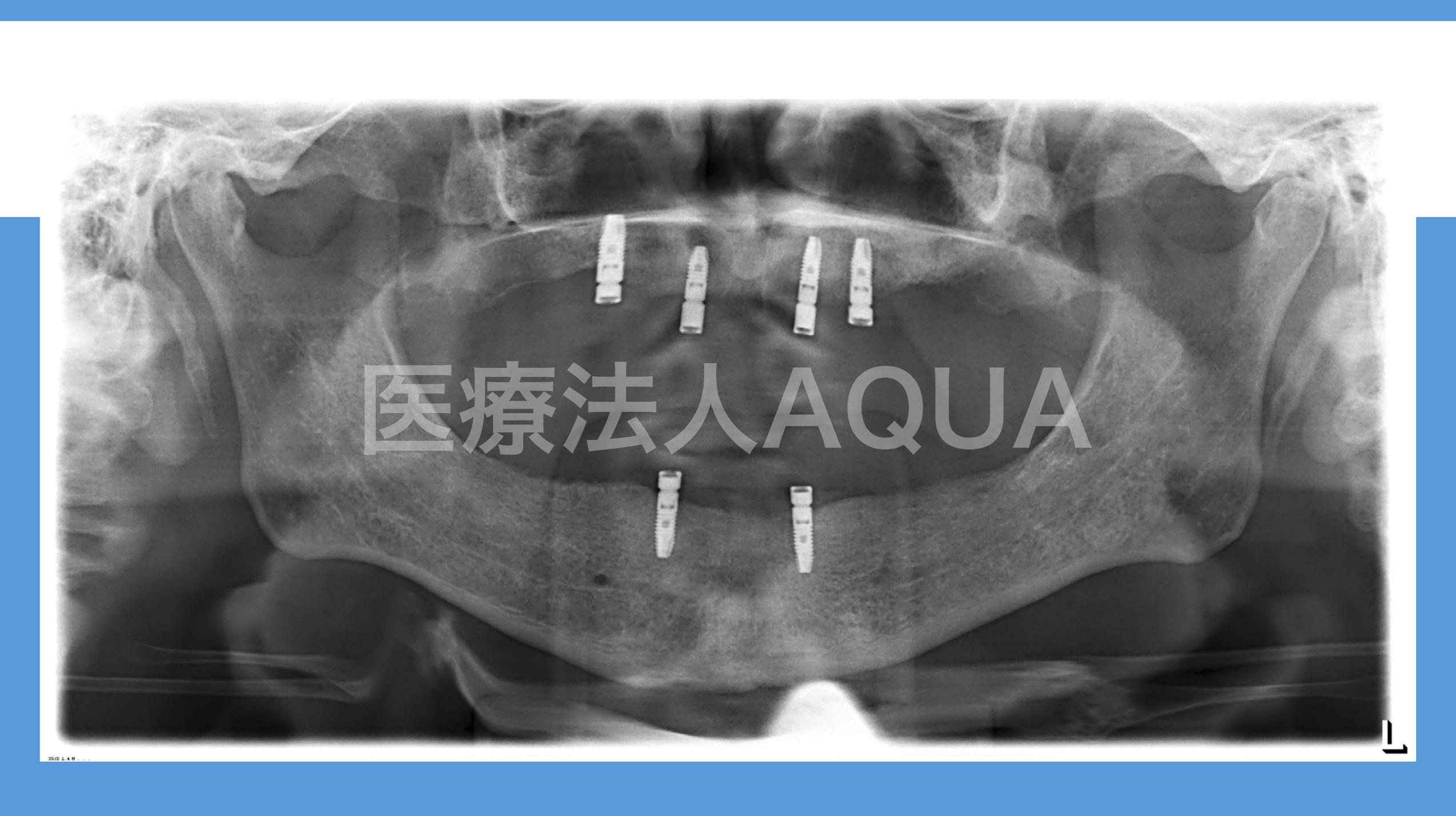

医療法人AQUA