主訴：歯をきれいにしたい

６０代　男性

初診

ミラー像

ミラー像

医療法人AO JA

CTインプラント計画

医療法人AQUA

埋入

切開を最小限におさえる
低侵襲のオペ

左下

右下

ミラー像

仮歯の作製

法人AG

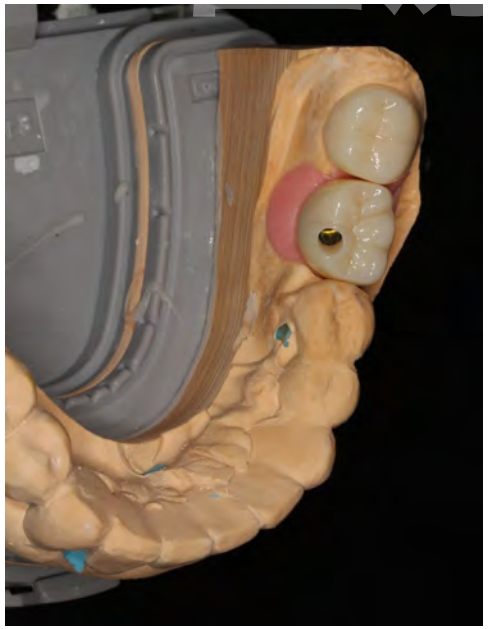

最終補綴物

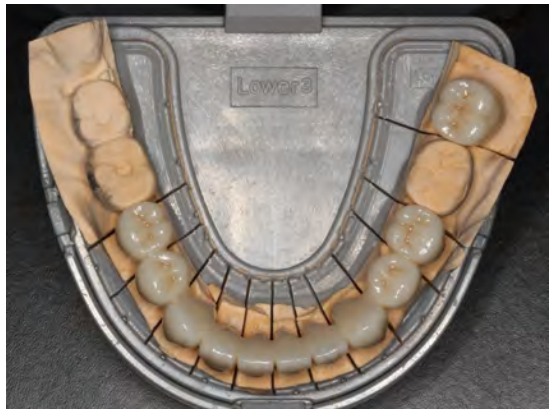

完成

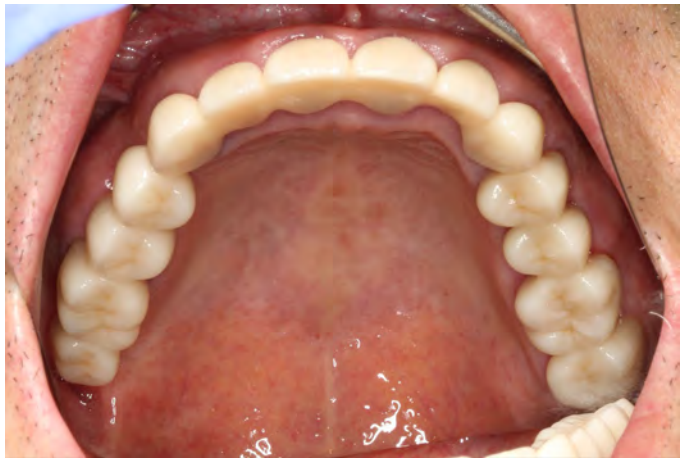

ミラー像

ミラー像

口元や顔貌の確認
噛み合わせや発音、
滑舌の練習を行っていきます

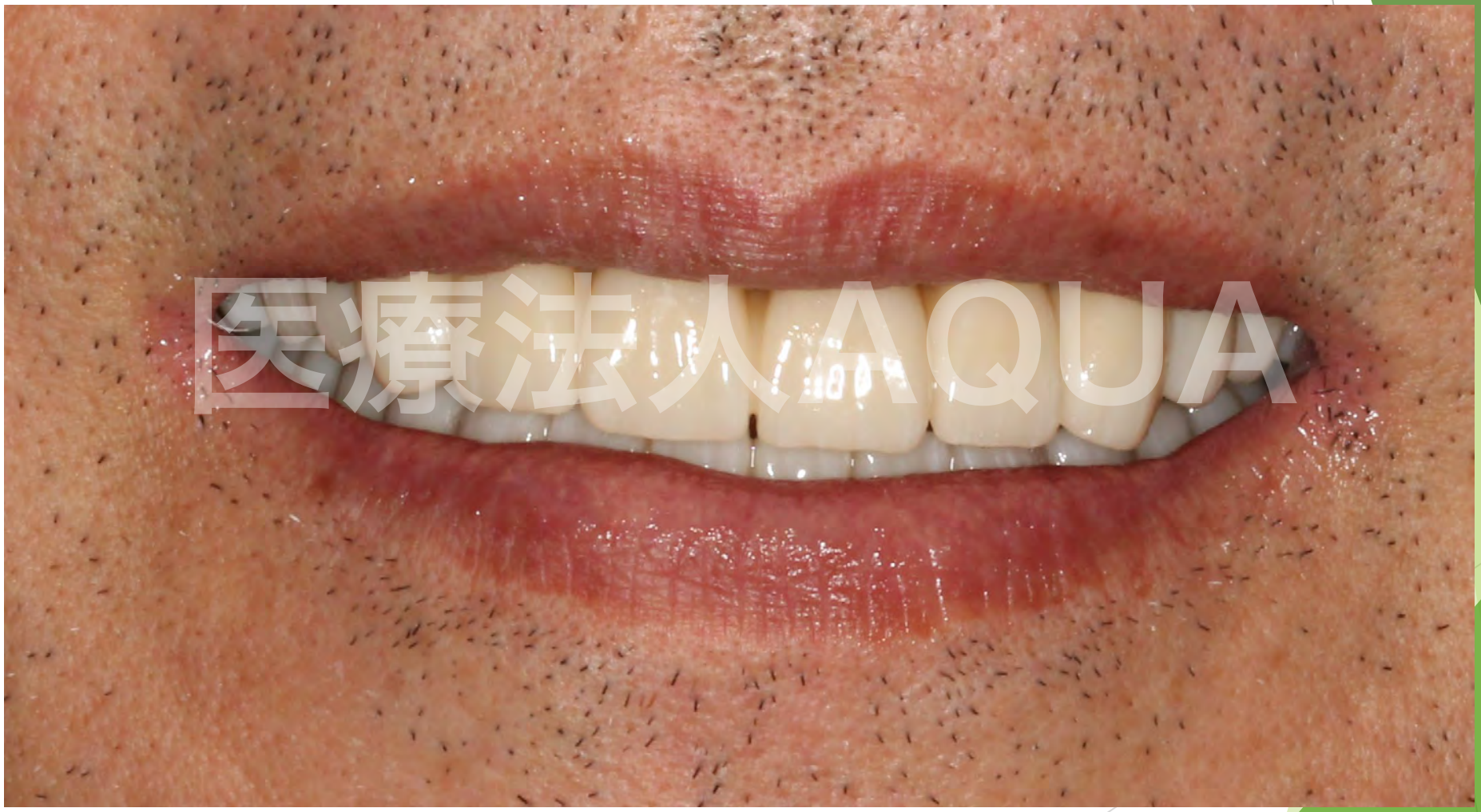
医療法人AQUA

医療法人AQUA
R

顎のバランス改善し、正常な噛み合わせを誘導

Before

After