

審美障害 重度歯周病 症例

医療法人AQUA

60代 女性

初診時CT



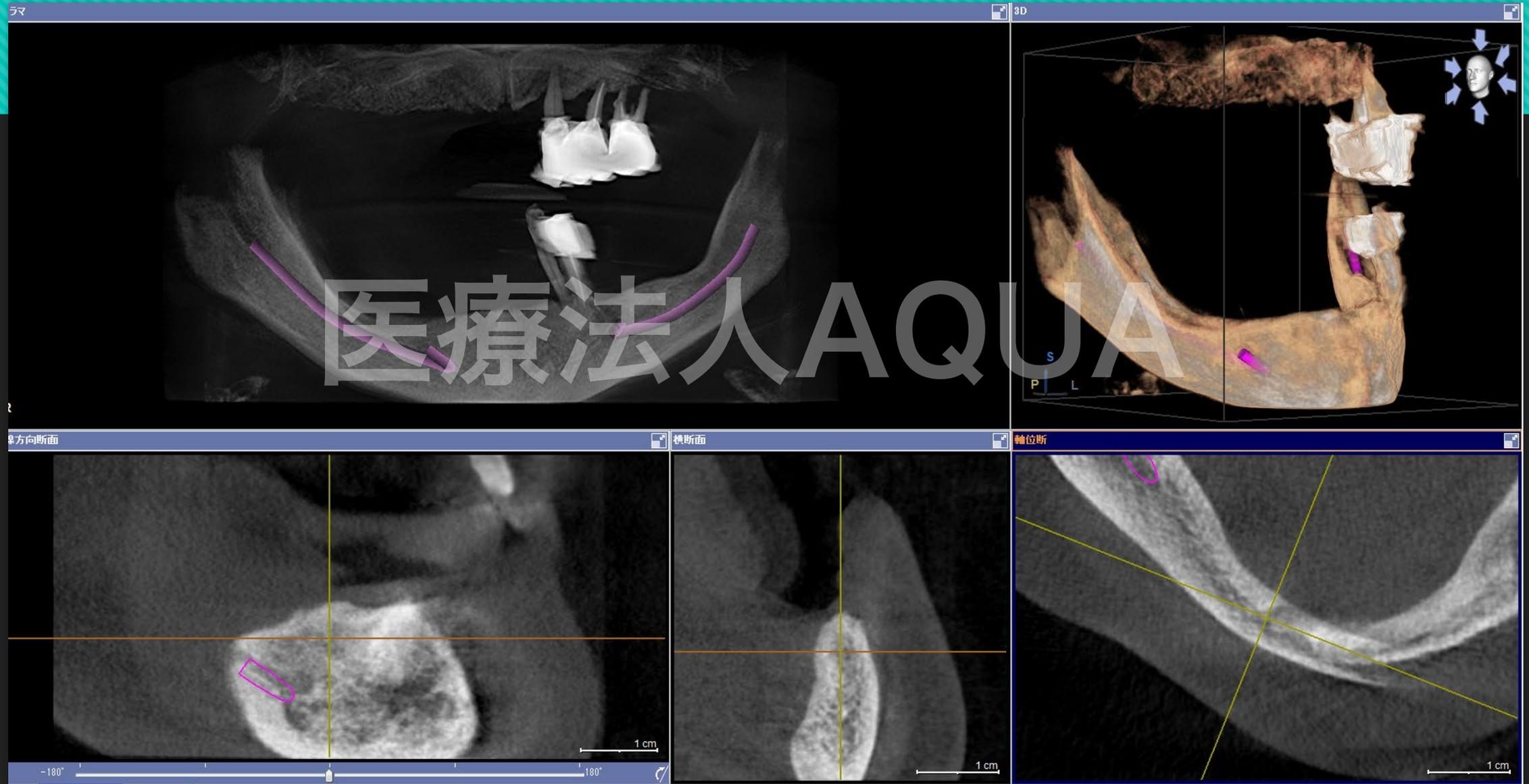

初診時



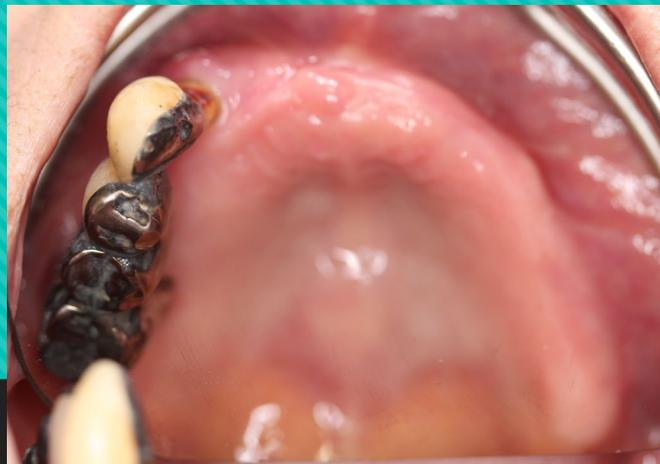

ミラー像

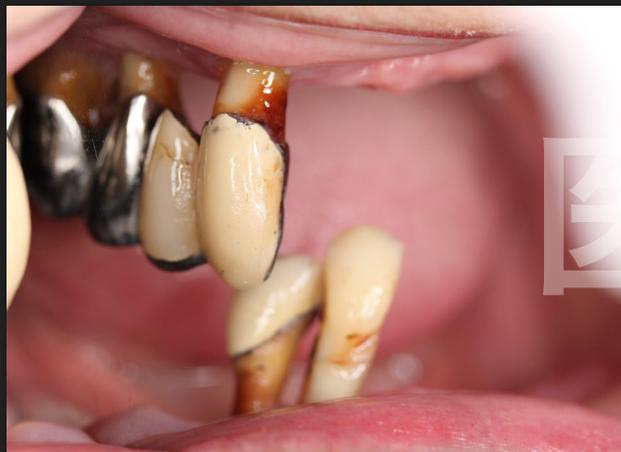

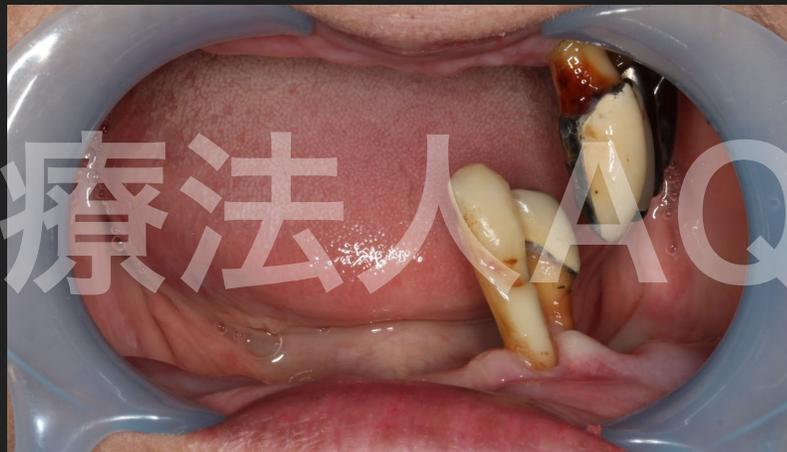

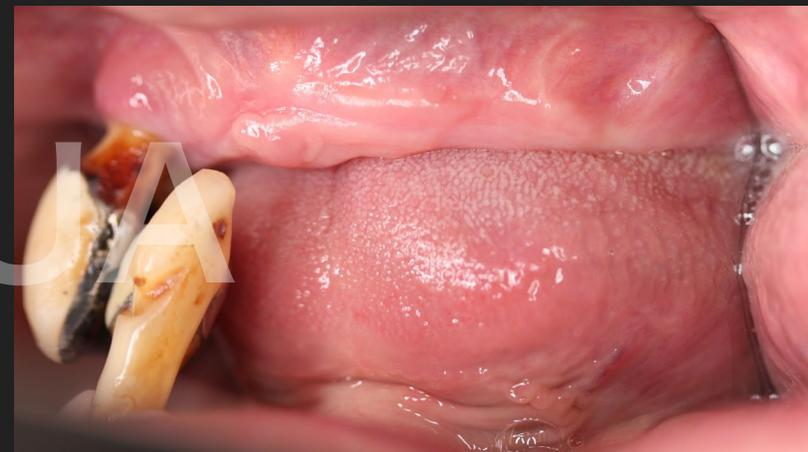

医療法人AQUA

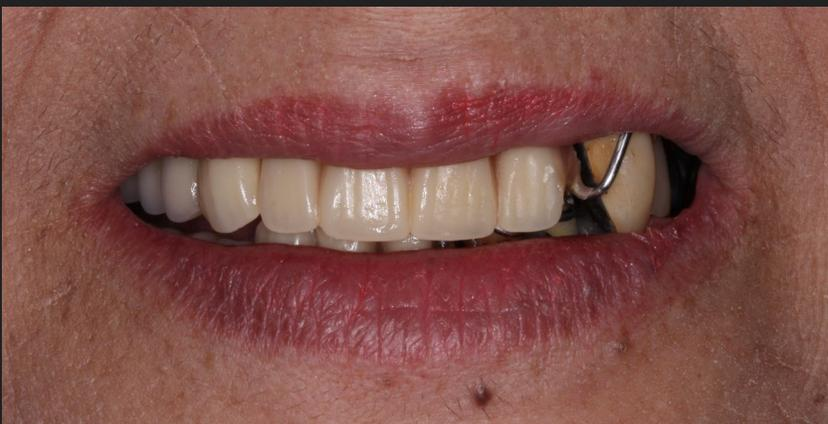

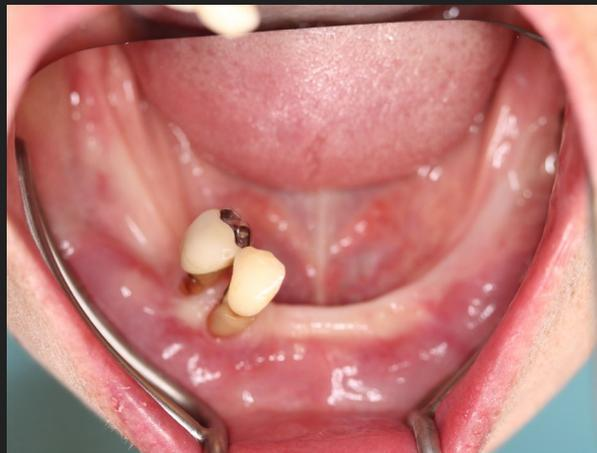

ミラー像

CTにてインプラント計画



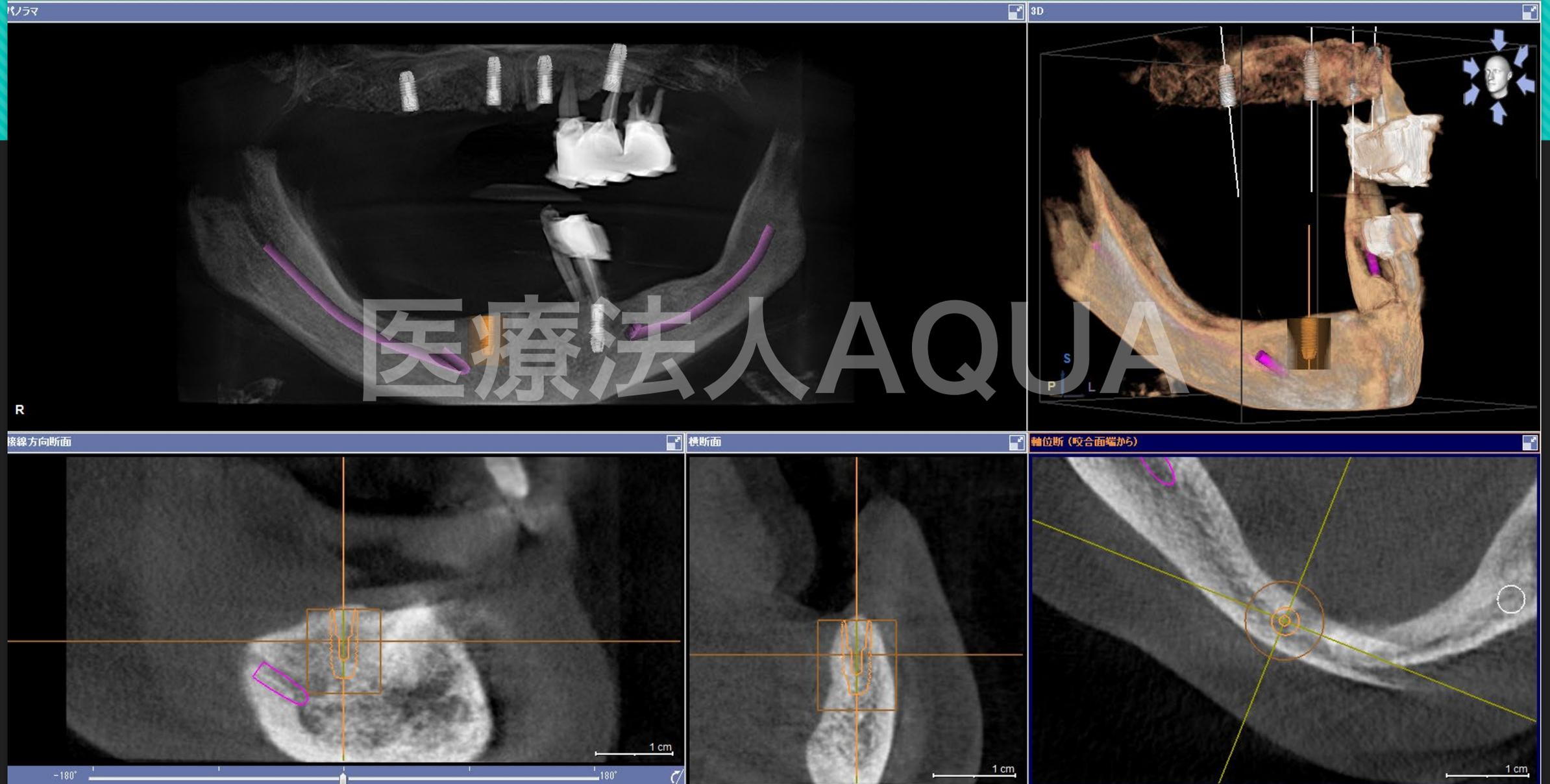

上顎に埋入



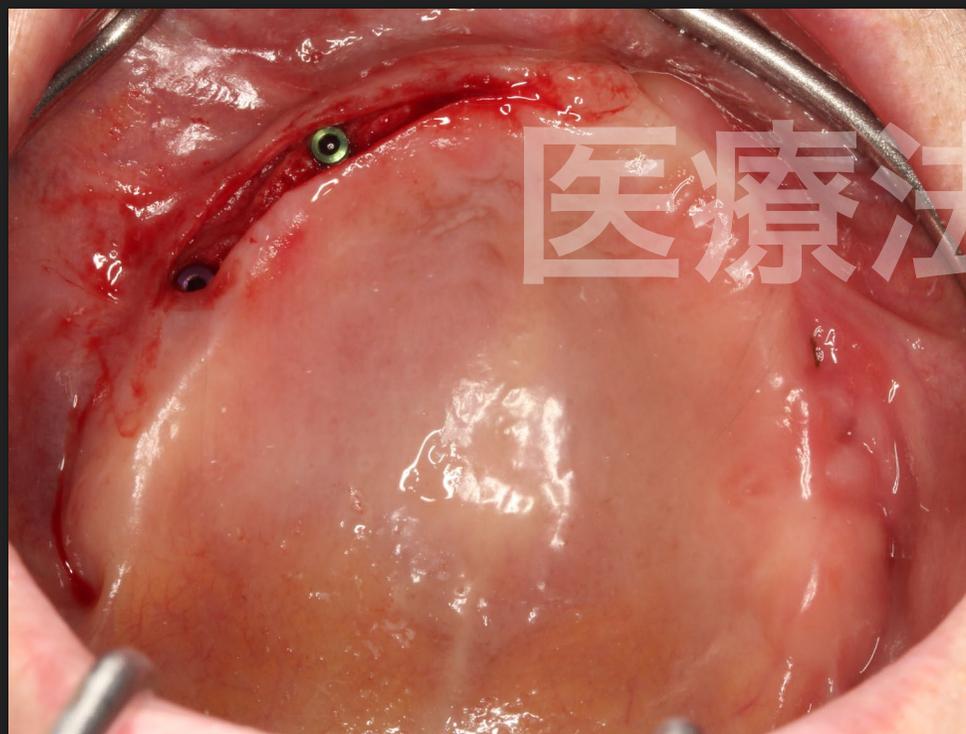

右上

医療法人AQUA

ミラー像



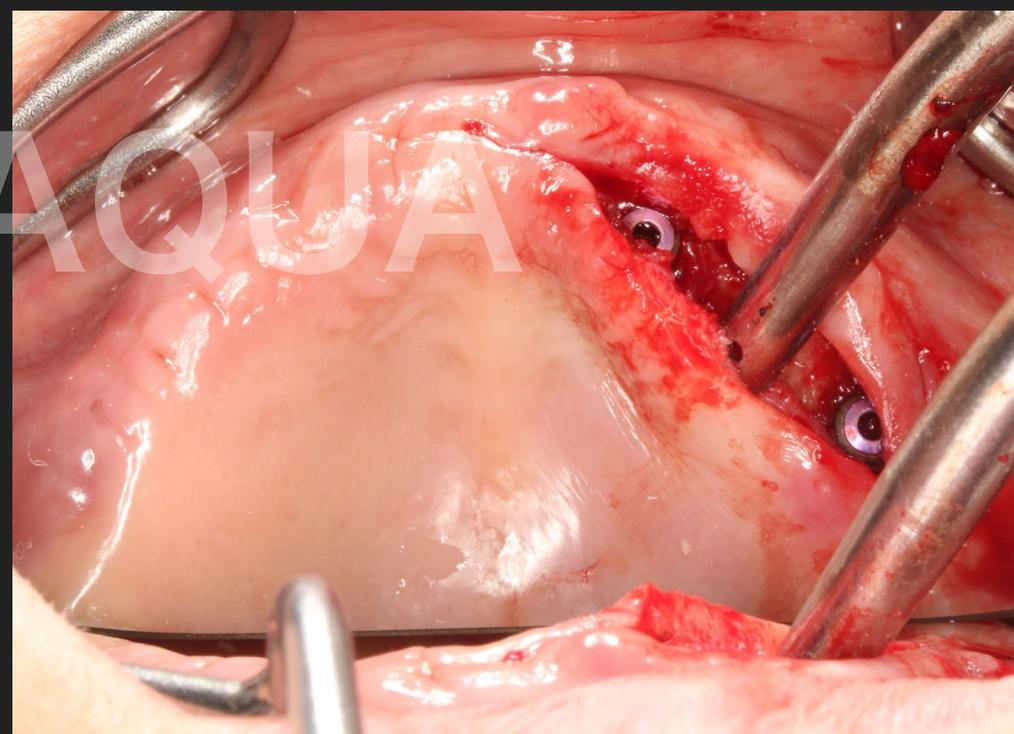

左上

下顎に埋入



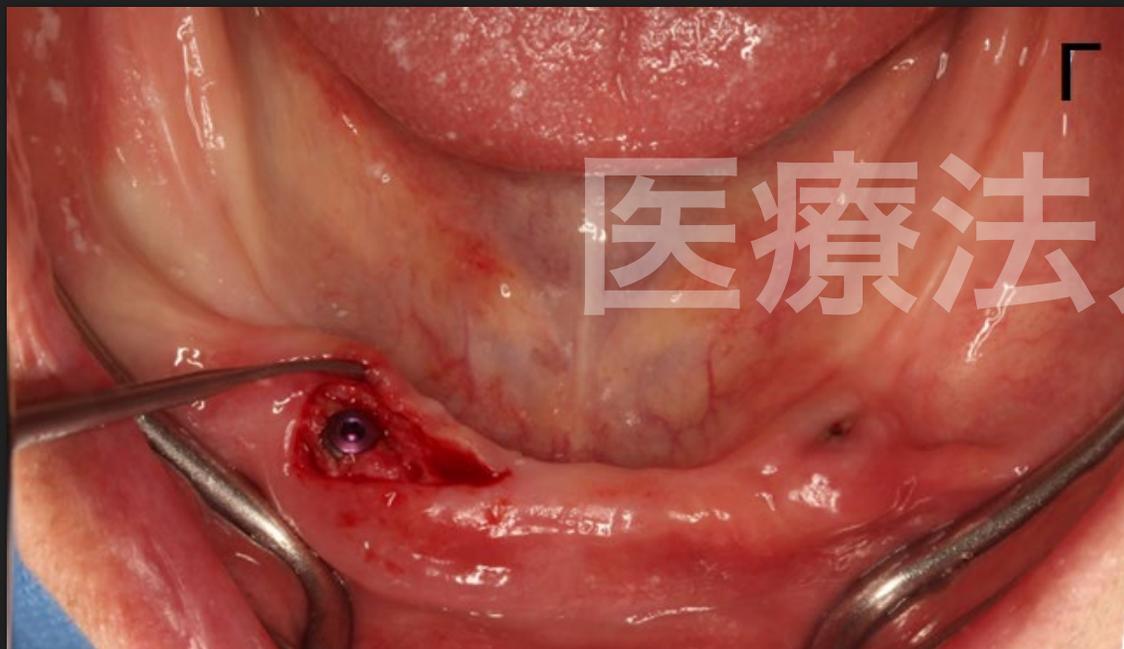

右下

ミラー像



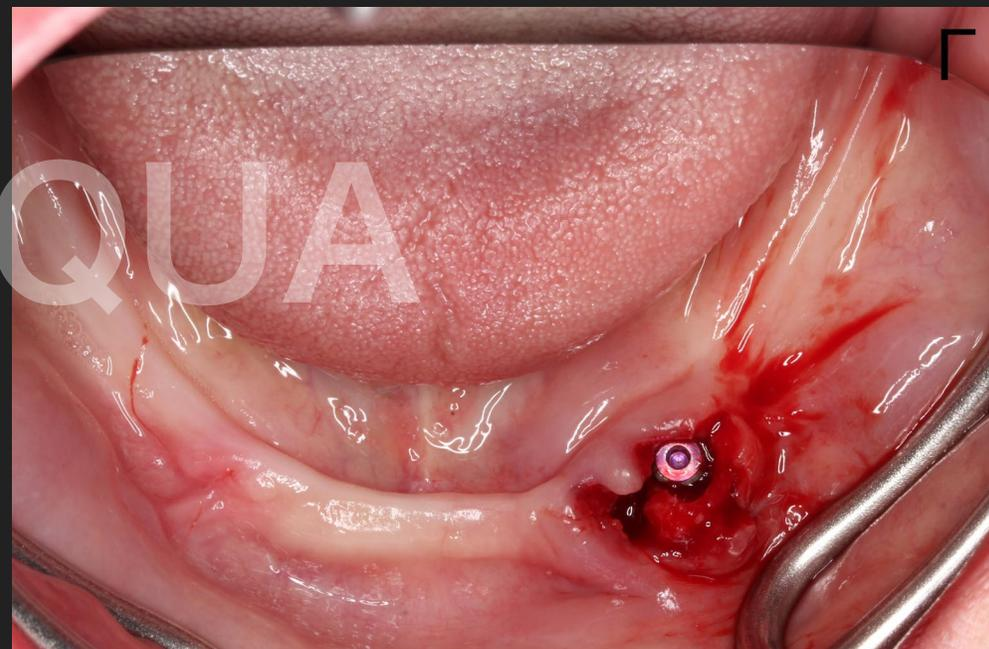

左下

最小限の切開で、止血をコントロールします

仮歯の作成



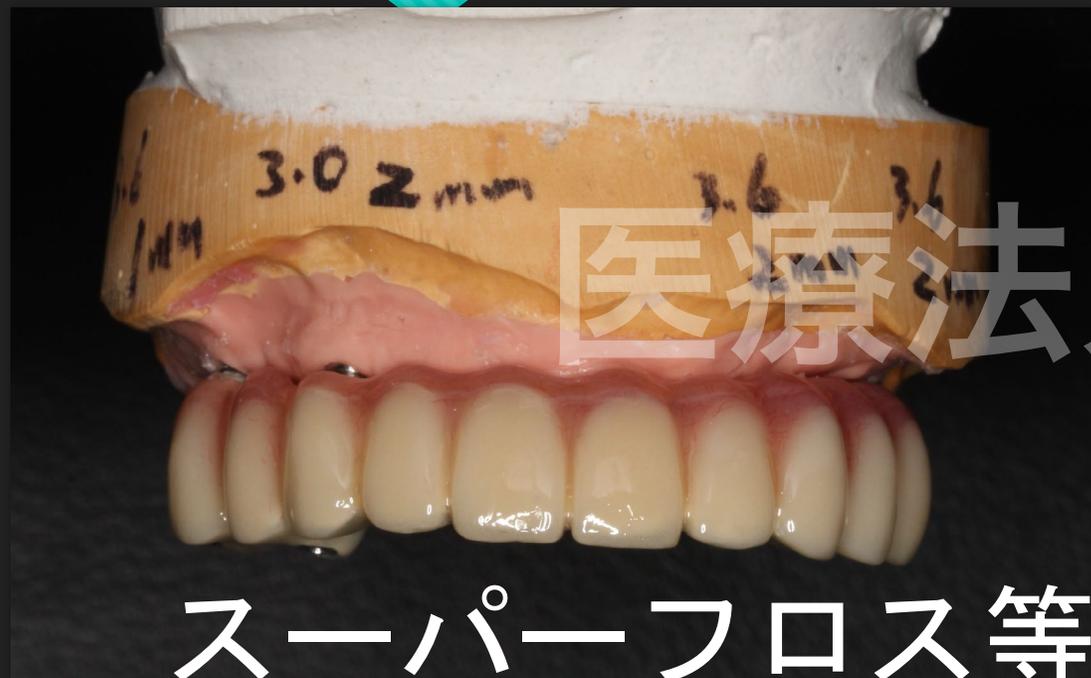

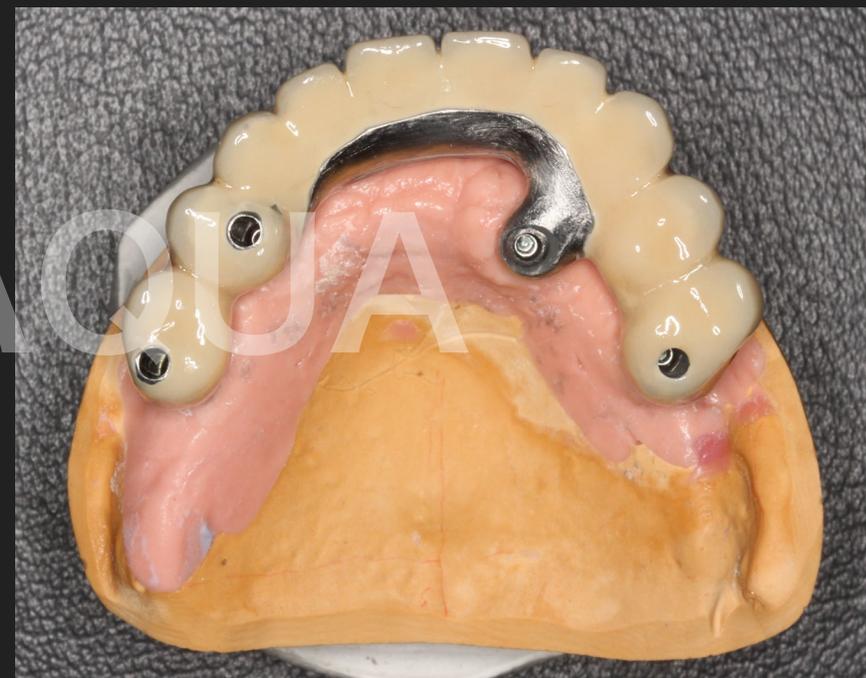

スーパーフロス等
お手入れ方法
最終補綴物形態確認

仮歯装着

歯の大きさ、
形、色
歯と歯ぐきの
顔貌
発音、滑舌
唇口の乾き
すべてチェックします



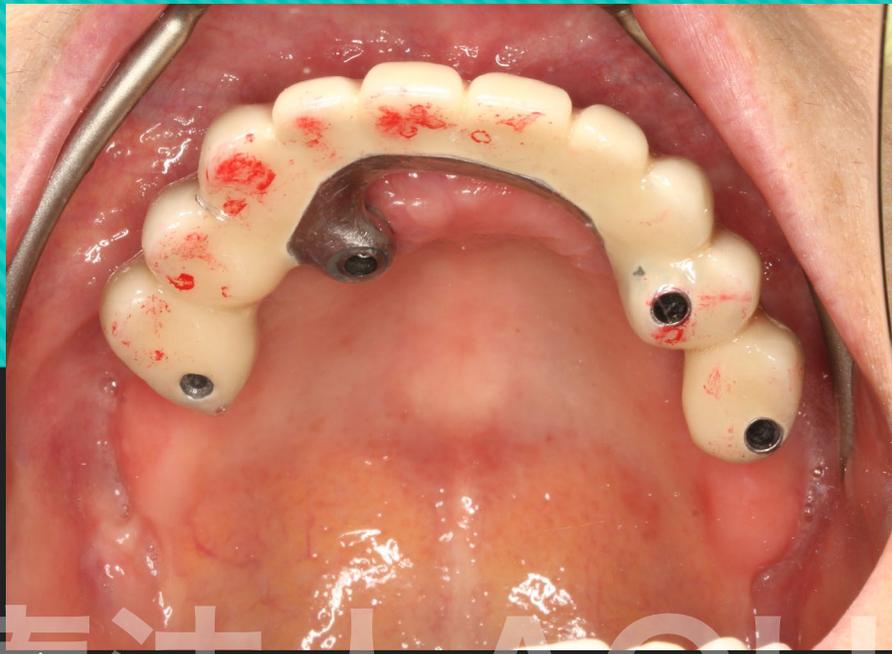

ミラー像



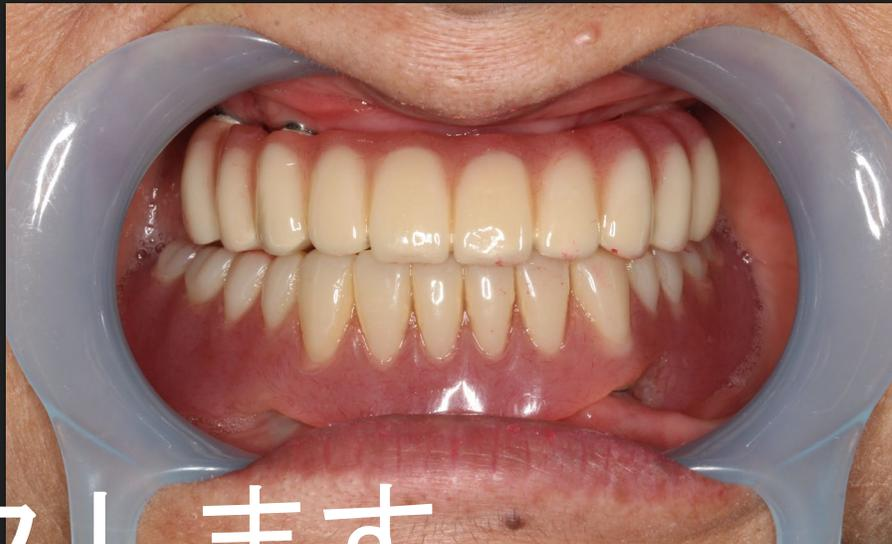

医療法人 AQUA



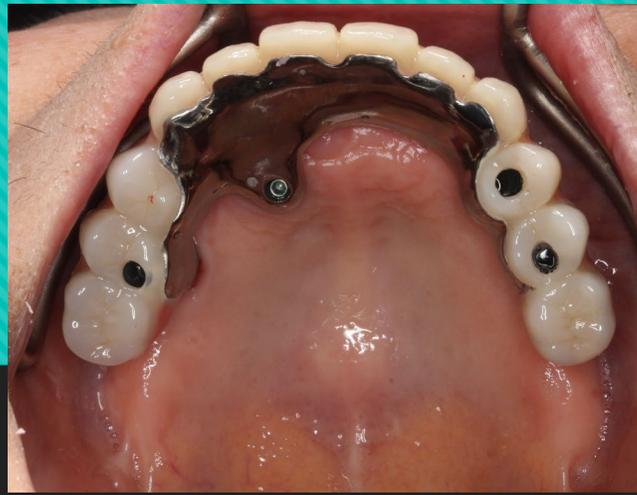

ミラー像



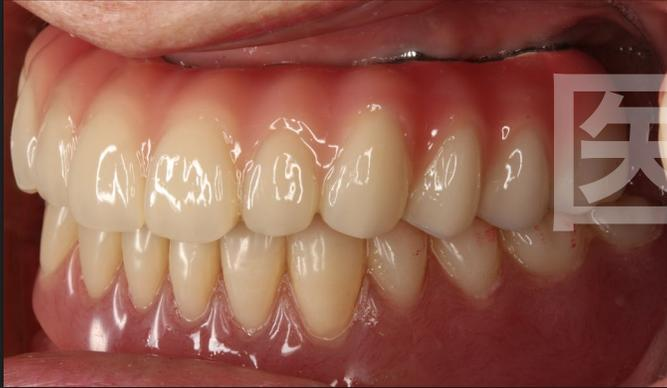

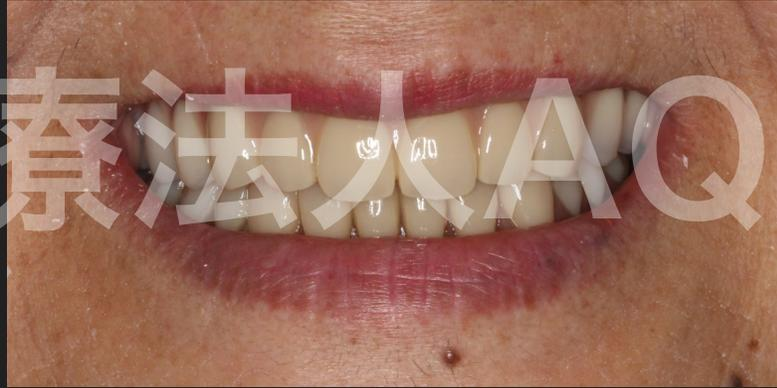

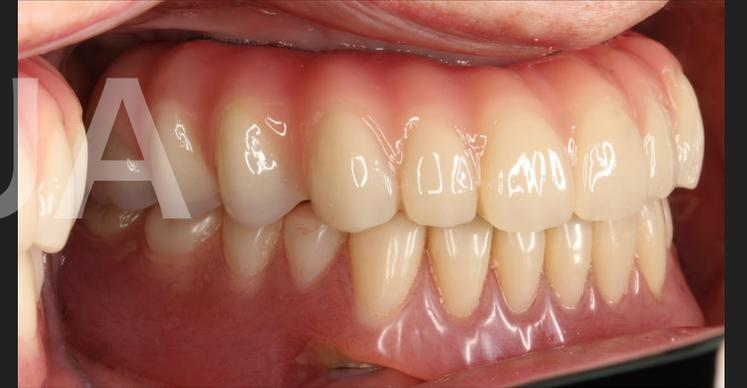

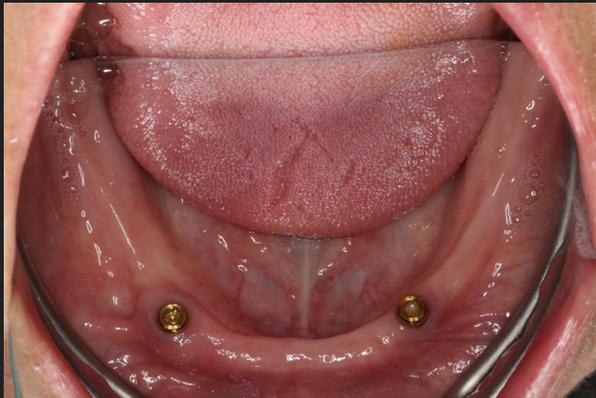

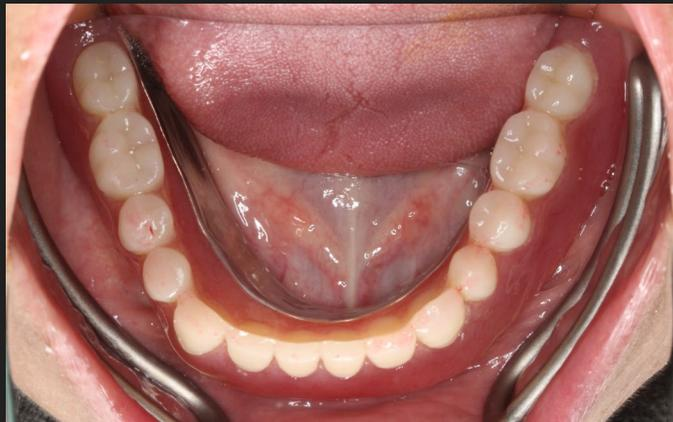

美しい口元の再現

ミラー像

最終補綴物作成



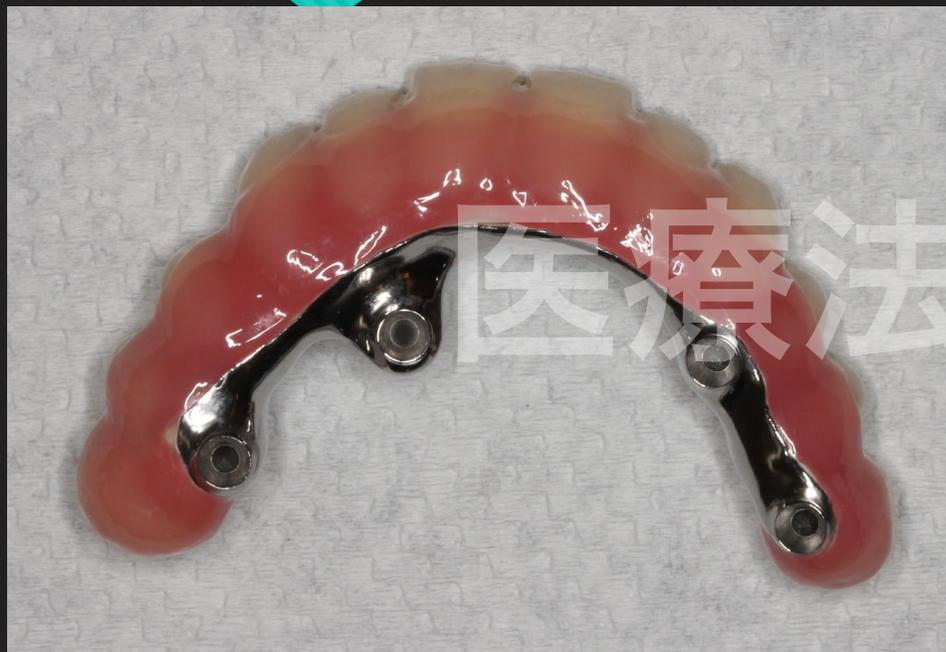

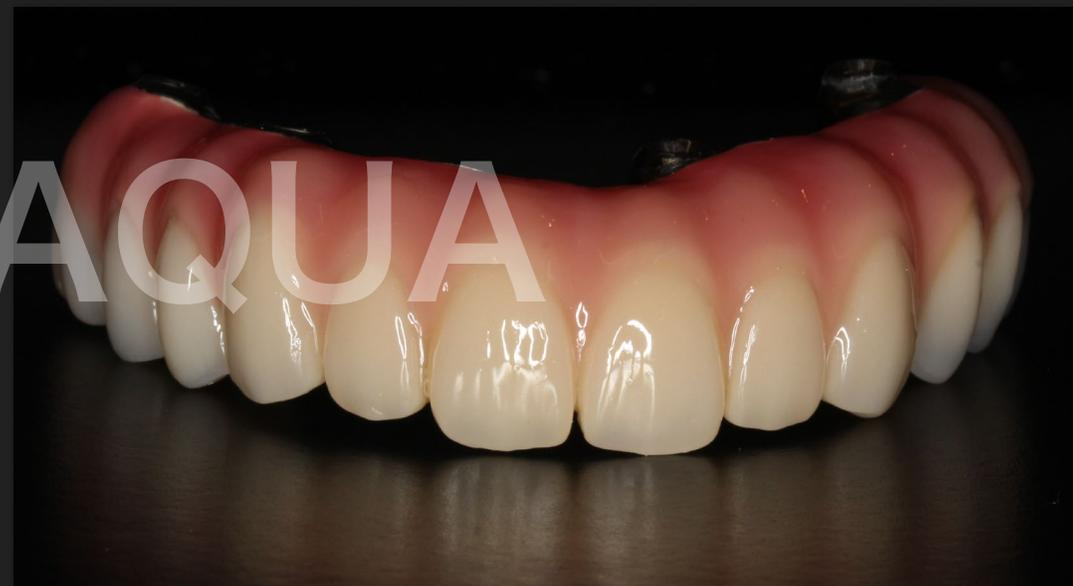

医療法人AQUA

完成

