## 多数歯欠損症例

60代 女性













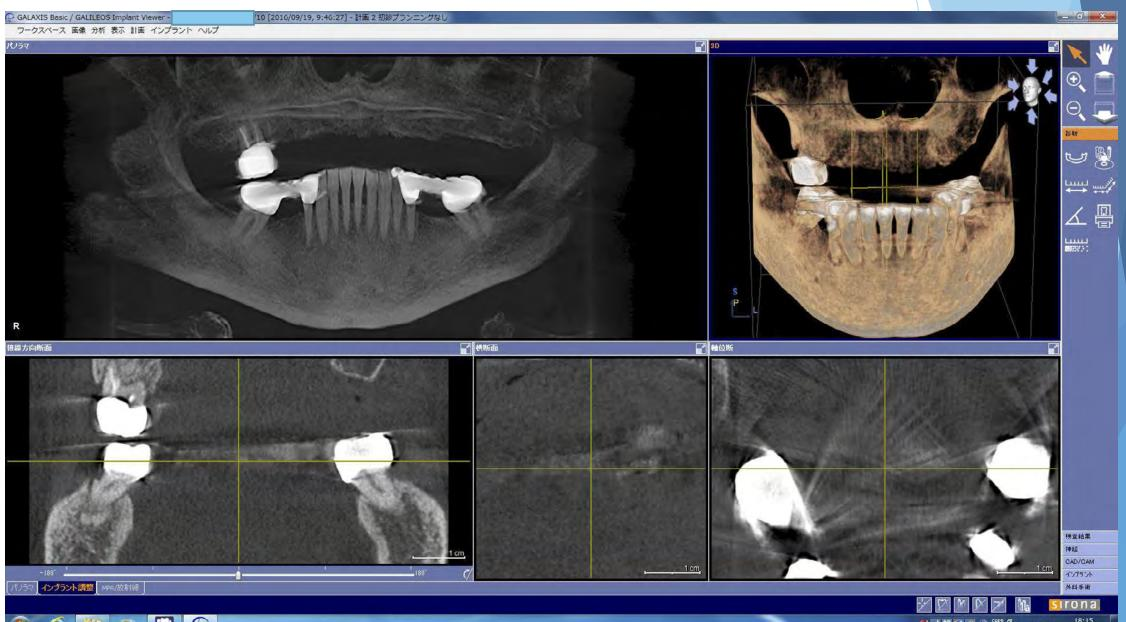

## オペ節







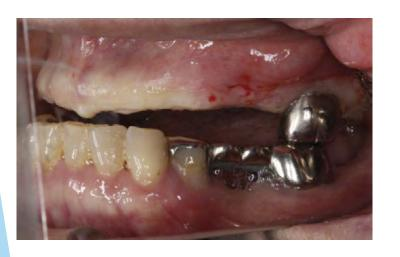

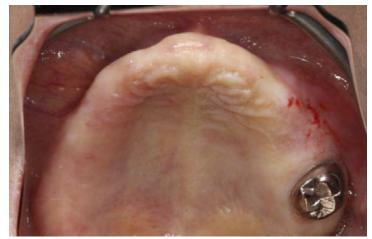

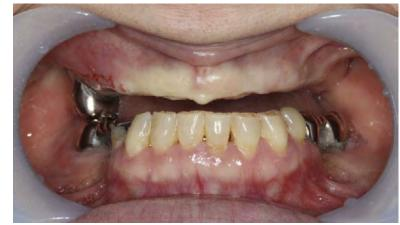

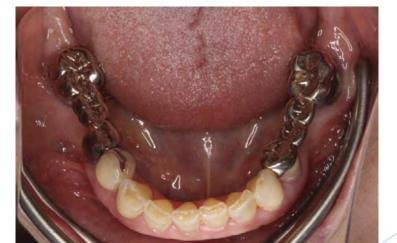

ミラー像



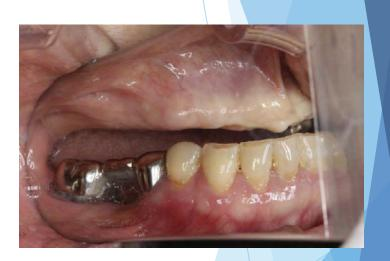

ミラー像

## てにてインプラン





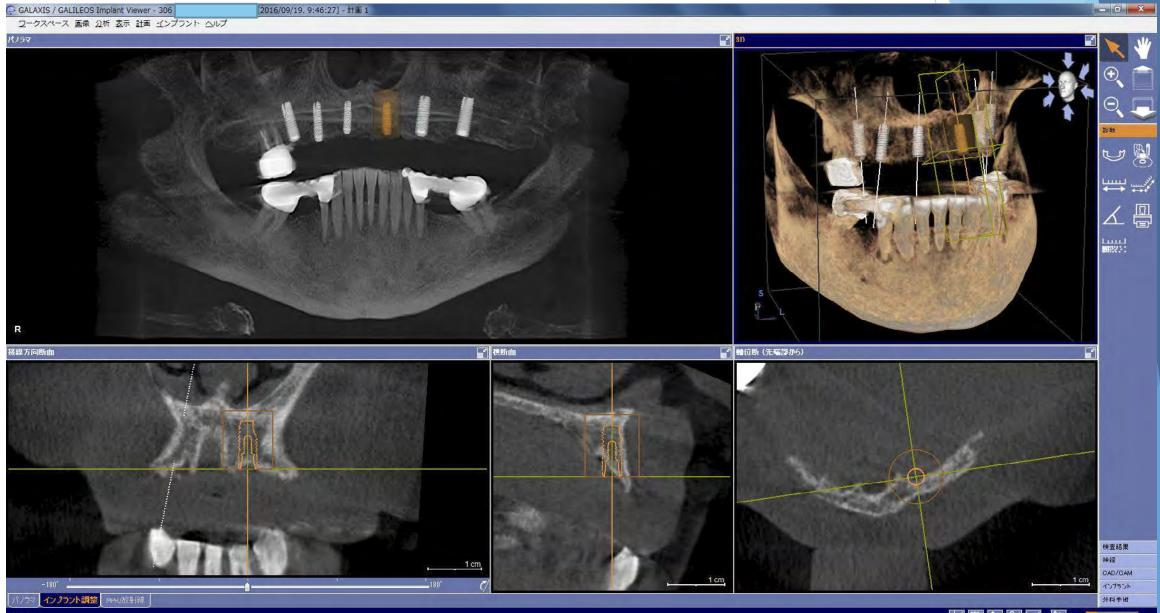

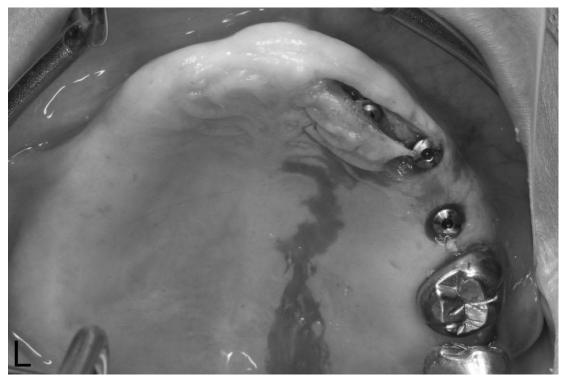

パンチングOPE (低侵襲)

・部分切除 <sup>ミラー像</sup>

患者様の痛みを最小限に





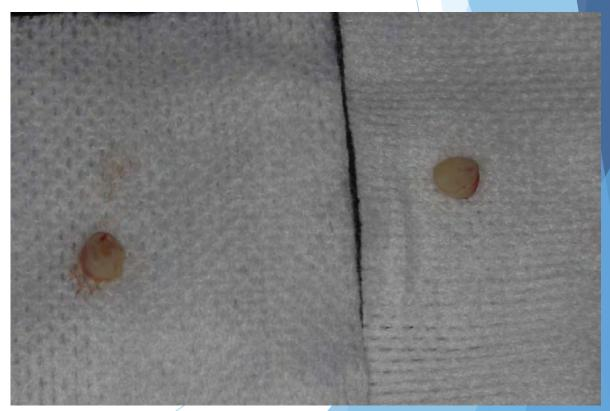

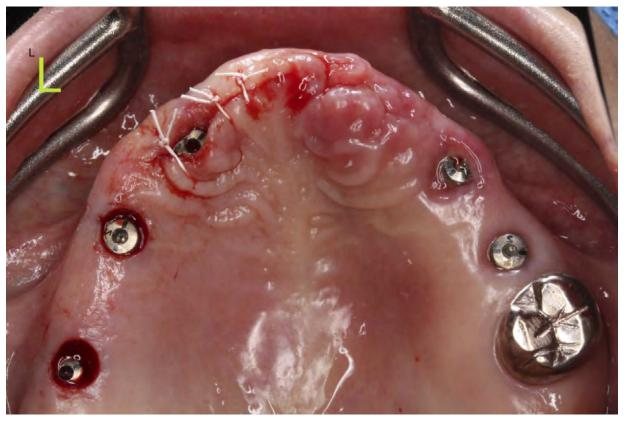

ミラー像







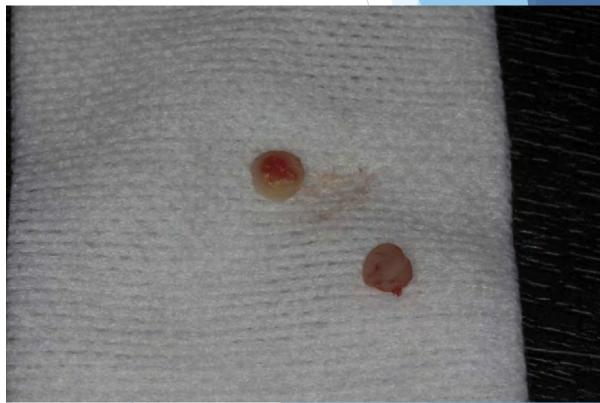

## 仮歯の作成









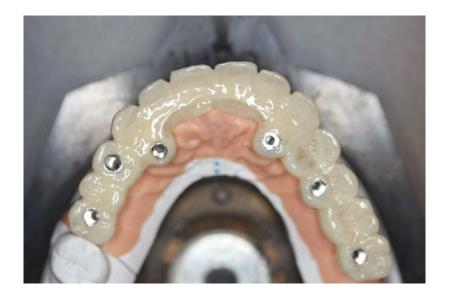

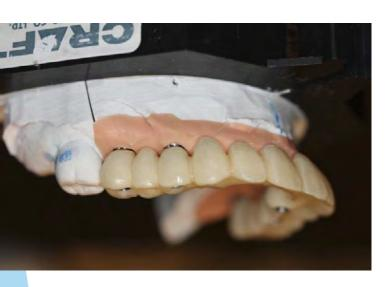

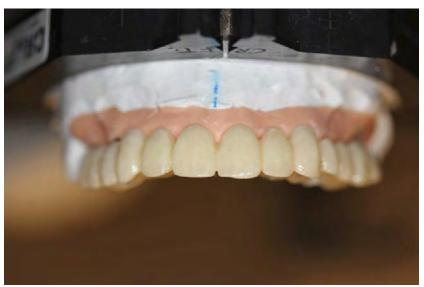

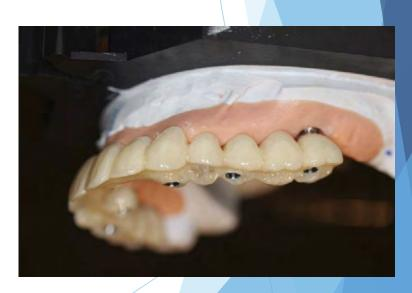

一定期間仮歯で慣れていただき 歯の形、色、噛み合わせなどの調整をします



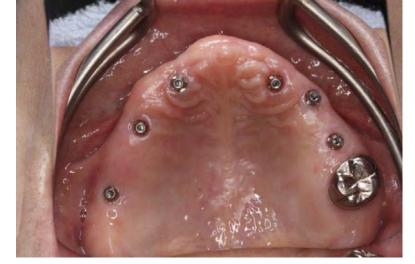

ミラー像







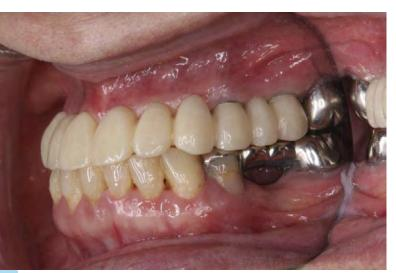

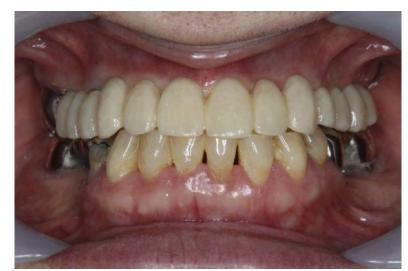

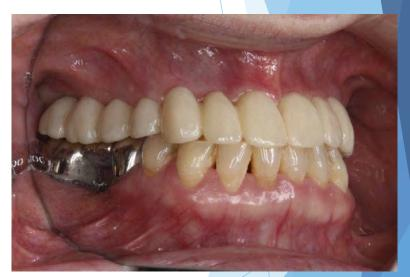

3ヶ月ほどで仮歯を口腔内へセットします





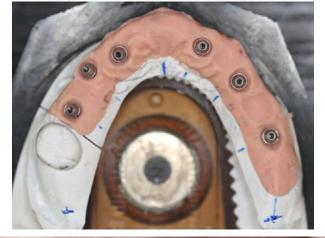

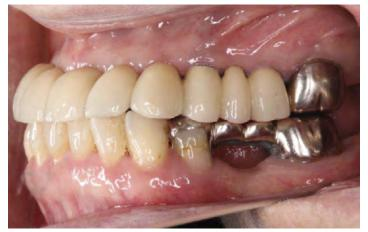

仮歯を元に 最終補綴物を作成し 口腔内へセットします 精度の高いもので 無調整でセットできます







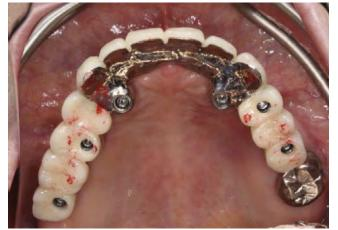

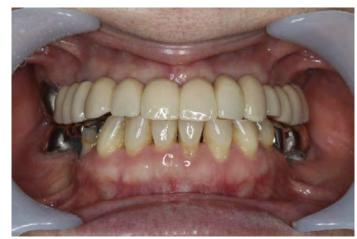

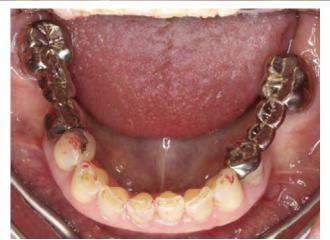

ミラー像



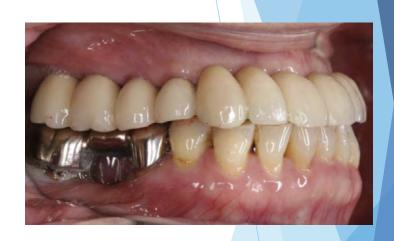

ミラー像





